



Cobre Panamá

Informe semestral de la Clínica Veterinaria
Periodo de Mayo a Octubre 2021

Fecha de Emisión	Revisión	Descripción	Elaborado por:		Revisado y Aprobado por:	
07/11/2021	1	Informe Técnico	Marisel Gómez Veterinaria	Eliseo Rodriguez Veterinario	Blanca Arauz Superintendente Ambiental	



**ESTUDIO DE IMPACTO AMBIENTAL (EsIA)
CATEGORIA III**

*INFORME SEMESTRAL DE LA CLÍNICA
VETERINARIA*

Compromisos de EsIA Aplicables	Periodo reportado	Elaborado por	Fecha de Emisión del Reporte
13222 13224	Mayo – Octubre 2021	MINERA PANAMÁ S.A	7/11/2021

I. Introducción

Este informe se redacta con la finalidad de dejar en evidencia los casos clínicos que son atendidos en la clínica veterinaria de Mina de Cobre Panamá.

Los animales atendidos, en la clínica veterinaria, son animales silvestres que de alguna manera se ven afectados por los trabajos realizados dentro del proyecto al presentar heridas o ser incapaces de desplazarse por si solos y alejarse de las áreas de trabajo que pueden representan peligro para ellos. No sólo se les brinda la atención médica necesaria, sino también de rehabilitación si así lo requieren. Una vez se ha restablecido el estado de salud, en caso de tratarse de animales heridos, o completado el desarrollo en caso de animales que llegan siendo inmaduros e incapaces de alimentarse por sí solos (crías o pichones), se procura devolverlos a su hábitat. De esta forma se cumple con el compromiso del EsIA 13222 el cuál dice “Cualquier animal que sea lastimado será llevado a la instalación de rehabilitación para su cuidado respectivo”.

II. Objetivos

- Cumplir con los compromisos adquiridos en el EIA cat. III de la Mina de Cobre Panamá.
- Dar a conocer que pasa con los pacientes luego de la atención veterinaria primaria.

III. Atención en la Clínica Veterinaria

Al reportarse un animal en un área de trabajo con algún tipo de herida o que presenta una condición que se considera que puede afectar su supervivencia, entonces se traslada al animal a la clínica veterinaria para atención médica. Una vez en la clínica, el animal es evaluado y atendido, si el individuo presenta una condición que el médico veterinario considera que requiere observación o tratamiento especial entonces el individuo es pasado al refugio veterinario en donde se le mantendrá hasta que mejore y pueda ser liberado a su hábitat natural. Si la lesión o condición por la que llega a la clínica veterinaria es grave y el médico veterinario considera que no sobrevivirá debido a sus lesiones, y para evitar el sufrimiento del animal, se realiza la eutanasia.

Si después de su recuperación, el paciente no es apto para ser liberado por su condición física, o por un comportamiento de impronta, este es entregado en custodia de las autoridades

correspondientes, o es coordinando a través de ellos la entrega a algún refugio de animales silvestres.

IV. Resultados

En este período se atendieron un total de 45 individuos de 22 especies distintas, detalladas por mes en el cuadro a continuación.

Cuadro 01. Animales silvestres que fueron atendidos durante este periodo.

Mes	Especie	Casos
Mayo	<i>Amazona farinosa</i>	3
	<i>Choloepus hoffmanni</i>	4
	<i>Caluromys derbianus</i>	1
	<i>Potos Flavus</i>	1
	<i>Oriolus sp.</i>	1
	<i>Ramphastos ambiguus</i>	1
	<i>Sciurus granatensis</i>	1
	<i>Brotogeris jugularis</i>	1
	<i>Ramphastos sulfuratus</i>	1
	<i>Phalacrocorax brasilianus</i>	1
Junio	<i>Thraupis palmarum</i>	1
	<i>Phalacrocorax brasilianus</i>	3
	<i>Tinamu major</i>	1
	<i>Odocoileus virginianus</i>	1
	<i>Pyrilia haematotis</i>	2
Julio	<i>Tinamus major</i>	5
	<i>Phalacrocorax brasilianus</i>	1
	<i>Coendu quichua</i>	1
	<i>Choloepus hoffmanni</i>	1
	<i>Procyon lotor</i>	1
	<i>No determinado</i>	2
Agosto	<i>Dipsas sp</i>	1
	<i>Selenidera spectabilis</i>	1
Septiembre	<i>Bradypus variegatus</i>	1
	<i>Bassaricyon sp.</i>	1
	<i>Lophotrix cristata</i>	2
Octubre	<i>Bradypus variegatus</i>	2
	<i>Sylvilagus brasiliensis</i>	3
		45

Como se puede observar en la gráfica 01, el grupo de animales atendidos mayormente fue el de aves, debido a que la temporada de reproducción, de este grupo, va de febrero a mayo, y se encuentran en los sitios de rescate un mayor número de nidos durante de mayo a julio. Por esta razón; también se eleva el número del motivo de atención médica al determinado como cría (ver gráfica 02).

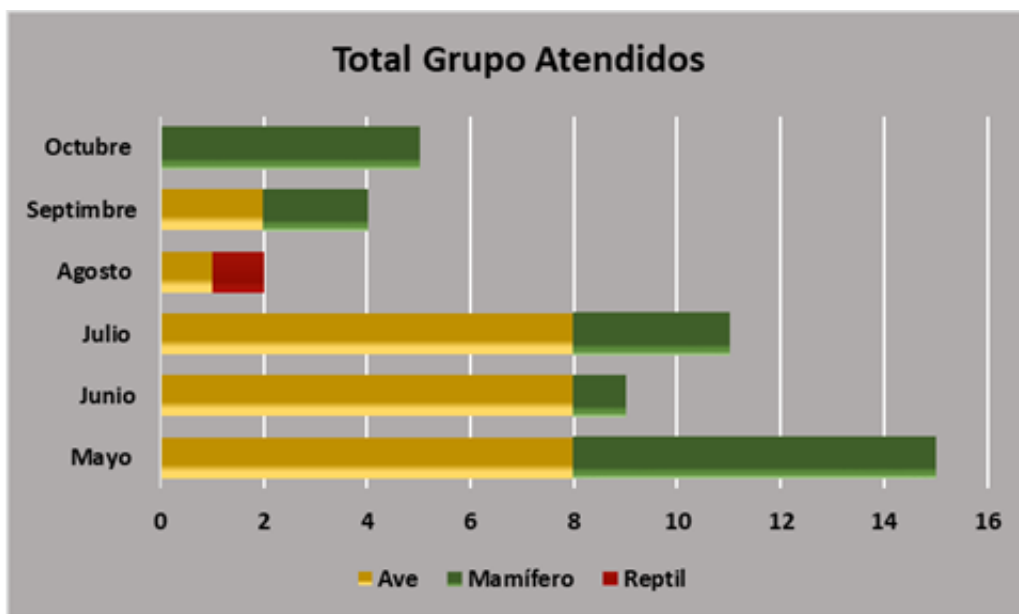

Gráfico 01. Total, grupos atendidos durante el semestre.

La gráfica 02, muestra el motivo de atención durante el semestre donde predominó la atención por trauma (animales golpeados y/o fracturados) y la crianza. La mayor parte de crías fueron las aves.

Gráfico 02. Motivo de atención total.



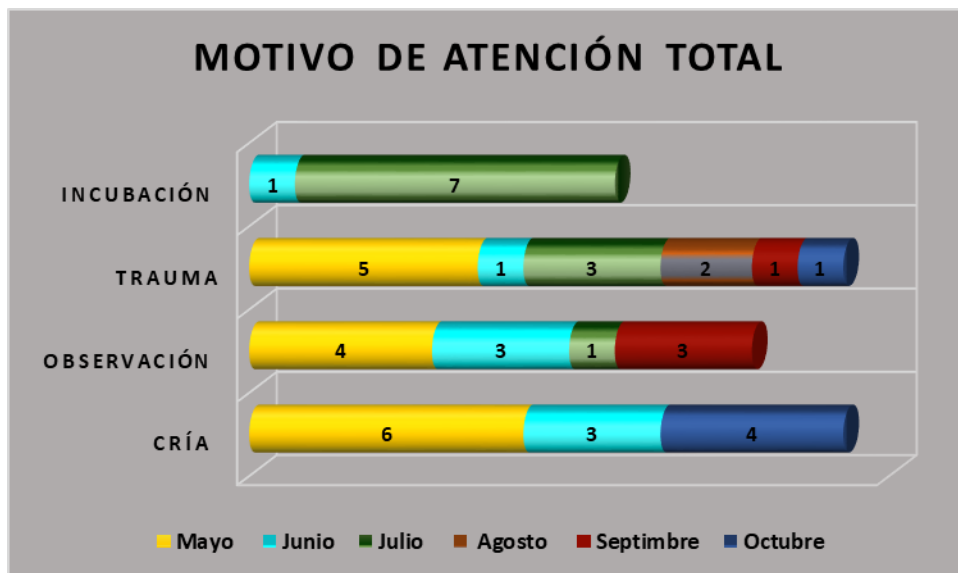

A. Detalle de la atención de los individuos por mes.

a) Mayo

En el mes de mayo se reportaron quince casos para atención en la clínica veterinaria.

Los tres primeros casos del mes fueron crías maduras de *Amazona farinosa* o loro harinoso. Se encontraban en su nido en un área a talar, en el Tajo de botija. Estas crías presentaban un peso de 376, 346 y 338 gramos, provistas de plumajes, ojos abiertos y reflejo de alimentación activo. Su alimentación fue basada en frutas tropicales, se utilizó la técnica de crianza a mano donde lograron un 95 % de su fase de desarrollo de manera exitosa, estando seguros que podían volar y buscar sus alimentos de manera independiente se les colocó en una jaula externa para que volaran y aprendieran a cazar. Por lo que se decide abrir las puertas de las jaulas exteriores para que realizara su vuelo ampliamente y cazara sus alimentos de forma independiente, el mismo iba y regresaba por un lapso de 17 días, hasta el día que no volvió al refugio.

El cuarto caso trató de un individuo adulto de *Choloepus hoffmanni* comúnmente conocido como perezoso de dos garras. El individuo fue encontrado entre árboles en el Tajo colina zona 194 A. Realizada la evaluación médica se observó que se encontraba con una pequeña contusión en la extremidad posterior derecha y respondía a los estímulos externos, se decidió mantenerlo en observación en el refugio de animales. Luego de cinco días en clínica se liberó.

debido a que se había recuperado al cien por ciento y era un individuo sano y apto para regresar a su hábitat. Las coordenadas del sitio fueron 0536788/0986087.

El quinto caso se trató de un individuo juvenil de *Caluromys derbianus* o zarigüeya lanuda, el animal fue rescatado en el área de TMF, presa oeste, polígono 4. Al momento del rescate aparentaba tener cierta dificultad de movilidad, por lo que fue ingresada a la clínica veterinaria; tras la evaluación clínica se observó que el animal presentaba buen estado de salud en general, se mantuvo dos días en observación para disipar cualquier duda. Se alimentó a base de frutas tropicales, mostrando excelente apetito. El individuo fue liberado con éxito, debido a que su pronóstico era favorable, coordenadas 0536792/0986055.

El sexto caso se trató de un macho juvenil de *Potos flavus*, conocido como kinkajou, el mismo fue recatado en tajo colina, zona 194 A. El animal presento un peso de 489 gramos, vocalizaba en todo momento, mantenía un marcado estado de letargia, más sin embargo respondía a los estímulos externos, el mismo se mantuvo en el refugio de animales con la finalidad de alimentarlo y criarlo hasta que completara su fase de crecimiento y desarrollo; su alimentación se basó en papilla a base de frutas tropicales. Se mantuvo en refugio durante 45 días, donde fallece a raíz de una afección intestinal en este caso gastroenteritis que pudo ser causada por protozario, virus o bacteria, también se atribuye al periodo de tiempo donde la cría permaneció sola sin sus padres, desconocemos si se alimentó dentro de ese lapso de tiempo. La afección fue confirmada luego de realizar la necropsia al cadáver donde se observaron las paredes del estómago y el intestino delgado inflamadas.

El séptimo caso se trató de un *Sciurus granatensis*, conocido como ardilla cola roja, fue rescatado en el área de TMF, presa oeste, polígono 4, en área talada. El animal ingresa a la clínica debido a que en el momento se le noto desorientado y deshidratado; tras realizarle la evaluación médica se observó que presentaba buen peso corporal de 83 gramos, además mantenía buen apetito y su desplazamiento era activo; se decidió mantenerlo en observación luego de dos días fue liberado al no ver la necesidad de mantenerlo más tiempo en el refugio. Coordenadas 0536792/0986055.

El octavo caso del mes fue un *Choloepus hoffmanni* o perezoso de dos garras, se encontraba en el área de Tajo colina, Zona 194 A en un área talada; presentaba una herida en la parte inferior del ojo derecho producto de la caída del árbol al momento de la derriba. Se realizó limpieza de la herida utilizando suero fisiológico, diariamente se le aplicaba neo-sept en crema para acelerar el proceso de cicatrización, el individuo se mantuvo en clínica por tres días siendo

alimentado con hojas de guarumo, durante este periodo la herida cicatrizo exitosamente y tomando en cuenta que estaba apto para regresar a su hábitat se liberó, coordenadas 537782/984699.

El noveno caso registrado fue un *Oriolus sp.* conocido como oropéndola, fue recatada en las oficinas de construcción situadas cerca del campamento Cobre, presentaba golpe en la pata izquierda e incapacidad para volar y coordinar sus movimientos. Se procedió a inmovilizar el área afectada con la finalidad de minimizar cualquier movimiento y así obtener una rápida recuperación, el ave se alimentó con frutas tropicales durante los cinco días que se mantuvo en refugio. Al quinto día fue liberada luego de evaluar la coordinación del movimiento y el vuelo, estas condiciones fueron perfectas. coordenadas 537168/975524.

Como decimo caso recibimos un *Choleopus hoffmanni*, conocido como perezoso de dos garras. Fue rescatado en Tajo Colina, Zona 194 B, en un área talada; el mamífero presentaba herida rostral no profunda y en el miembro anterior derecho presentaba una herida profunda que afectaba tejido tegumentario (piel), músculos y tendones, con una pequeña porción de hueso expuesto sin fracturas. La herida se limpiaba y desinfectaba con suero fisiológico, esta limpieza se realizaba diariamente para evitar contaminación de la misma, además se le aplico Neo-sept en crema y spray de plata para ayudar en el proceso de cicatrización, posterior a ello se realizaba vendaje de la extremidad de manera diaria con el fin de evitar que el animal se lastimara por sí solo. Este proceso se mantuvo por un mes y diez días logrando la recuperación del mismo, durante este tiempo el animal se alimentó con frutas tropicales y hojas de guarumo; luego de este periodo de tiempo tomando en cuenta el avance en la cicatrización de la herida y observando la movilidad que mostraba en su extremidad, pudiéndola usar de manera normal se decide reintegrar a su habital natural, coordenadas 0537183/0975293.

El caso número once del mes fue un juvenil de *Ramphastos ambiguus* o Tucán pecho amarillo, fue rescatado en Tajo Colina, zona 194 B; presentaba vocalización débil, no se alimentaba por si solo y el vuelo aún no era totalmente desarrollado, se observó que era un animal en fase de desarrollo y dependiente de su madre, se alimentó con frutas tropicales cada hora y media; el mismo se mantuvo en refugio durante 28 días, durante ese lapso de tiempo su progreso fue notable, para su rehabilitación y adaptación a su hábitat se colocó en jaulas exteriores donde podía desplazarse ampliamente favoreciendo su vuelo, durante esta fase inicio a alimentarse por sí solo, por lo que se decide abrir las puertas de las jaulas exteriores para que realizara su

vuelo ampliamente y cazara sus alimentos de forma independiente, el mismo iba y regresaba, hasta el día que se encontró con una manada de su especie y no volvió al refugio.

El doceavo caso trató de un *Sciurus granatensis*, conocido como Ardilla cola roja. Fue rescatado en Tajo Colina, Zona 194 B. Este era un individuo en fase juvenil (macho), ingreso con un buen peso corporal de 36 gramos, ojos abiertos y vocalizando para pedir comida de manera activa, fue alimentado con papilla de frutas. El animal se mantuvo en refugio durante dos días, luego de observar que presentaba buen estado en general sin afectación alguna, tomando en cuenta el estado de salud que presento se reintegró a su habitat natural. Coordenadas 537165/975324.

El treaceavo caso fue un *Brotogeris jugularis* o perico barbinaranja. El individuo fue encontrado en medio de la calle cerca de las oficinas de rescate cercanas al campamento Cobre, se mantenía sin poder volar y desorientado, en la evaluación clínica se pudo determinar que sus constantes fisiológicas se encontraban estable más sin embargo no podía coordinar sus movimientos; se asoció a que se pudo haber golpeado y producto del impacto presentaba este comportamiento; se medico con antiinflamatorio para subsanar el dolor del golpe, se mantuvo durante dos días en la clínica para monitorear su evolución, tras determinar que su estado de salud era estable se libera en área de valle grande, coordenadas 537168/975325.

El siguiente caso hace referencia a un individuo juvenil de *Rhamphastos sulfuratus* conocido como tucán pico iris. Fue encontrado en TMF en la salida del túnel, el colaborador que lo encontró relato que se encontraba cesante y sin poder volar; tras la evaluación clínica se determinó su buen estado de salud, no presentaba ninguna afección, mas sin embargo se pudo conocer que el animal aun no tenía la noción de cazar y alimentarse de manera independiente, también su vuelo era de principiante razón por la cual se mantuvo durante dieciséis días en el refugio para animales, durante este tiempo se colocó en jaulas externas para su proceso de rehabilitación donde se le abrían las puertas para que aprendiera a cazar de manera independiente y también para que reforzara su vuelo; durante este proceso de adaptación el individuo no regreso al refugio, lo que se considera una liberación exitosa.

El último caso del mes trato de un *Phalacrocorax brasilianus* o cormorán neotropical, fue encontrado cerca de las oficinas de ambiente en Sitio puerto; se mantenía inmóvil e incapaz de levantar el vuelo, al presentar este estado se sospechaba de alguna fractura por lo que se

trasladó a la clínica para darle atención; el mismo presentaba fractura en la articulación tibio tarsal que afectaba su movimiento, se inmovilizó el área afectada y se mantenía bajo medicación con analgésicos, mas sin embargo cuatro días después de iniciado el tratamiento el animal muere, la muerte se asocia a estrés debido a que estos son animales activos y no suelen permanecer mucho tiempo inmóviles.

b) Junio

Se atendieron nueve casos durante este mes.

El primero de los casos fue de un *Thraupis palmarum* o tangara palmera, fue encontrado dentro de la planta de procesos en su nido, al mover algunos andamios el nido cayó al piso. Este individuo juvenil ingreso con un peso de 21 gramos, plumaje desarrollado, ojos abiertos y alerta a sus estímulos externos, su vuelo era desarrollado y su capacidad de alimentarse de manera independiente era activa, luego de dos días en observación es liberado en el área de valle grande cerca a la clínica veterinaria, al no verse la necesidad de mantenerlo más tiempo en el refugio.

Los tres siguientes casos trataron de juveniles de *Phalacrocorax brasilianus* o Cormorán tropical, uno de ellos fue encontrado en Tajo Colina, zona 193 C en un área talada , los otros dos fueron rescatados en el área del Tajo Botija, los tres individuos se encontraban en buen estado de salud, activos a los estímulos externos y con reflejo de alimentación activo, debido a que no hay necesidad de dejarlos en el refugio un día después de su ingreso son liberados en río uvero, coordenadas 534158/987455.

El cuarto caso fue un huevo de *Tinamus major* o tinamú grande encontrado entre la hojarasca en la zona de South West, MSA; en actividad de socuela. Se realizó observación mediante ovoscopia donde se encontró deformación en la cascara y adicional a ello rajadura con un pequeño hueco que afectaba al proceso de incubación artificial, el huevo fue descartado.

Luego tuvimos el caso de una cría de *Odocoileus virginianus* o venado de cola blanca, esta cría se encontraba en Tajo Colina, cerca del antiguo aserradero de CABO, los colaboradores que realizaban tarea de limpieza la vieron desorientada y decidieron enviarla a la clínica veterinaria donde se pudo observar pequeñas heridas superficiales en la nariz, las mismas fueron limpiadas y desinfectadas. Esta cría se liberó inmediatamente debido a que la madre se encontraba en el sitio donde fue encontrada, tomando en cuenta de que la cría se encontraba estable con buen estado de salud. Coordenadas de liberación 537168/970779.

Los dos últimos casos del mes fueron pichones inmaduros de *Pyrilia haematotis* o loro cabecipardo, encontrados en su nido dentro de un tronco de árbol en la Plataforma 01, Presa este TMF, en un área talada. Estas crías no presentaban golpes, su plumaje estaba a un 20% en desarrollo, ojos abiertos, su vocalización era activa; el primer pichón luego de diez días de la crianza a mano muere y el segundo después de catorce días también fallece, por lo pequeños y prematuros; posiblemente al no llenar los requerimientos nutricionales que les podía dar su madre murieron.

c) Julio

Durante este mes fueron atendidos once casos.

Los cinco primeros casos trataron de huevos de *Timaus major* o tinamú grande, encontrados en su nido entre las raíces en el área de TMF, línea de distribución eléctrica, campamento TMF a oficina de administración, en actividad de socuela; estos huevos fueron incubados de manera artificial, presentaron anomalías durante el proceso de incubación, mantenían la vena central y cámara de aire muy grande, factor que afectó a la formación y desarrollo del embrión. Ninguno de los huevos eclosionó.

El siguiente caso trató de un adulto de *Phalacrocorax brasilianus* o cormorán neotropical, este animal fue encontrado enganchado de un ala entre serpentinas de alambre en área de campamento GAP, sitio Puerto. Tras la evaluación médica se observó que presentaba herida profunda en su ala izquierda que afectaba al hueso del humero, radio y cubito, además también presentaba heridas en el área del coracoides que afectaban la parte muscular, las heridas se limpiaron y suturaron, además fue medicado con analgésicos, al día siguiente de realizar este procedimiento el animal fue encontrado muerto en su recinto.

El séptimo caso del mes trató de un *Coendu quichua* o puerco espín, este macho adulto fue encontrado durante la socuela en TMF, línea de distribución eléctrica de workshop a campamento TMF. Este paciente presentaba afectación en el ojo izquierdo que comprometía en su minoría al canal lagrimal con inflamación cutánea, la herida fue limpiada con suero fisiológico de manera diaria y tratada con epitelizante ocular; luego de catorce días bajo tratamiento el animal fue liberado, considerando de que su herida había cicatrizado con éxito. Coordenadas 535104/976118.

El octavo caso fue de un *Choloepus hoffmanni* o perezoso de dos garras, se encontró en Tajo botija, zona 212 en un área talada. Presentaba deshidratación severa, poca reacción a los

estímulos externos, no presentaba fracturas; se realizó hidratación mediante suero intravenoso complementado con alimentación con frutas y hojas de guarumo, luego de ocho días mostró un pronóstico favorable por lo que se decidió liberar 539769/980365.

El noveno caso del mes fue de un macho adulto de *Procyon lotor* conocido como gato manglatero, se encontraba dentro de un bote de basura en campamento GAP, al tratar de salir del basurero se lastimó las almohadillas plantares de la extremidad anterior y la extremidad posterior izquierda, estas heridas eran superficiales; presentaba buen peso corporal y muy activo a su entorno, la limpieza de las heridas se realizó con suero fisiológico y spray plata para acelerar el proceso de cicatrización, luego de 8 días con las heridas totalmente cicatrizadas se realizó su liberación en área de río uvero con coordenadas 534389/987474.

Los dos últimos casos del mes fueron huevos de especie no determinada, debido a que no se encontraban fertilizados no se pudo realizar el proceso de incubación artificial. Los huevos no eclosionaron.

d) Agosto

Solamente se atendieron dos casos durante este mes.

El primero de los casos fue de *Dipsas sp.* Se encontraba en tajo Colina, zona 195 en medio de las hojarascas, llegó a la clínica veterinaria con una abertura cerca de la cloaca, el músculo se encontraba expuesto, se realizó anestesia en plano profundo para corregir la herida que presentaba, luego de cuatro días en clínica se libera debido a que mostró una recuperación exitosa. 536789/986085.

El siguiente caso fue un *Selenidera spectabilis* o pichilingo negro, fue encontrado sin poder volar en la vía hacia el campamento Dorado, presentaba respiración marcada muy profunda con dificultad, el área torácica presentaba hematomas que comprometían a los sacos aéreos, mediante palpación se determinó luxación del ala izquierda, se inmovilizó para darle estabilidad, mas sin embargo luego de dos días el animal fallece.

e) Septiembre

Se atendieron cinco casos de cuatro especies distintas.

El primer caso fue de una hembra *Bradypus variegatus* comúnmente conocido como perezoso de tres garras, ella se encontraba en un área de tala en TMF, Decant return water- stage 2, polígono 18. Los biólogos que realizaron el rescate notaron deshidratación marcada, al

realizarle la evaluación médica se confirma el grado de deshidratación por lo que se hidrato con suero fisiológico, luego de dos días su recuperación fue exitosa con un pronóstico favorable, se liberó. 536785/986071.

El siguiente caso trato de un macho adulto de *Bassaricyon sp.* u olingo que se encontraba en un árbol hueco durante la tala en Tajo colina, zona 195; presentaba hematomas superficiales en la extremidad anterior derecha, se mostraba agresivo y alerta, fue medicado con analgésicos para contrarrestar el dolor, luego de tres días en clínica se decidió liberar puesto que los hematomas habían desaparecido, además el individuo realizaba sus movimientos habituales sin dolor. 538543/963691.

Al finalizar el mes tuvimos dos pacientes de *Lophostrix cristata* se les conoce como búho crestado, ambos individuos eran juveniles, fueron encontrados dentro de un árbol hueco en el Tajo Colina zona 195. Debido a que cayeron del árbol los colaboradores decidieron enviarlos a la clínica veterinaria para revisión, estos animales se encontraban sanos, no presentaron golpes ni fracturas, a la exploración solamente se mostraron nervioso factor que es común debido a que no están acostumbrados a la manipulación. Luego de un día se liberan en área de valle grande 537173/975319; debido a que son animales sanos y no requieren tratamiento médico. Fueron liberados en horas nocturnas por el comportamiento del animal.

f) Octubre

Durante este mes se atendieron cinco casos en total.

Los dos primeros casos trataron de una hembra de *Bradypus variegatus* con su cría, fueron encontradas durante la tala en Presa Oeste, acceso a túnel RL96, TMF; se mantenían en la base de un árbol, la madre presentaba poca fuerza al momento de desplazarse, en estado de deshidratación con shock térmico avanzado en donde se observó falta de oxígeno y hemorragia nasal, este fue un caso tratado con urgencia donde se procedió a la hidratación de manera oral e intravenosa; mas sin embargo el animal fallece.

La cría mantenía aproximadamente tres días de nacida, recibía alimentación diurna y nocturna con suplemento lácteo, diez días después fallece, por lo pequeña y prematura; posiblemente al no llenar los requerimientos nutricionales que les podía dar su madre.

Los últimos tres casos del mes fueron crías de *Sylvilagus brasiliensis* o conejo muleto, encontrados en campamento GAP sitio puerto, aproximadamente mantenían cinco días de

nacidas; hasta el momento de la redacción de este informe las crías se mantienen en el refugio, recibiendo los cuidados necesarios para lograr el desarrollo y crecimiento completo.

V. Control de Animales Domésticos

En cumplimiento al compromiso 13084 del EsIA en el que dice “Se implementará una política de no tener mascotas en el lugar, ni alimentar animales silvestres ni domésticos”, el departamento de Ambiente brinda apoyo para el cumplimiento de este compromiso realizando esterilizaciones quirúrgicas a animales domésticos que deambulan dentro del proyecto y que son llevados a la clínica veterinaria para esterilizarles quirúrgicamente y así evitar el aumento de la población de estos animales.

Durante este semestre se realizaron esterilizaciones a animales domésticos que se encontraban dentro de Sitio Mina, donde cuatro caninos y un felino fueron esterilizados con el fin de reducir la población de animales domésticos dentro de Sitio Mina.

Cumpliendo con este compromiso también se desarrolla la campaña adopta y regala afecto donde la fuerza laboral puede adoptar animales que deambulan dentro del sitio; de esta forma se reduce la cantidad de animales y también se le brinda una mejor calidad de vida, durante este periodo se dieron en adopción a doce animales de los cuales tres fueron felinos y nueve caninos. Fotografías en anexo.

VI. Conclusiones

- Fueron atendidos cuarenta y cinco pacientes en total de veinte especies distintas.
- El grupo animal con mayor frecuencia de atención para este semestre fue el grupo de las aves.
- Los motivos por los cuales se atendieron los pacientes en mayor frecuencia fue por ser individuos para cría e individuos por presentar algún trauma (golpes, fracturas).
- El mes con mayor atención en la clínica fue mayo con un total de quince animales atendidos.

VII. Anexos

1. Registro Fotográfico
2. Fichas clínicas



Fotografía 01. Adopción de tres felinos. Dos hembras y un macho.



Fotografía 02. Adopción de canino adulto castrado, por personal de la contratista CABO.



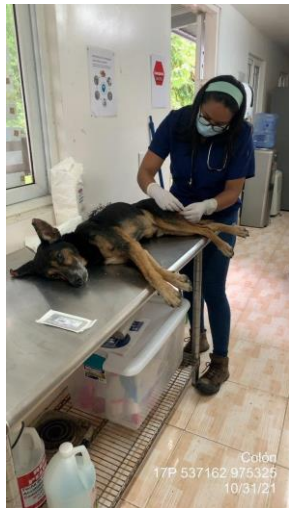

Fotografía 03 Cirugía de esterilización en canino adulto, técnica de orquiectomía abierta.



Fotografía 03 Cirugía de esterilización en canino adulto, técnica de orquiectomía abierta.

Ficha Clínica

Datos del ReporteFecha y hora del incidente: 2-5-2021.Personal que lo reporto: Abel MaldonadoFecha y hora de la notificación al departamento de Medio Ambiente: 15:30Localización de la zona donde ocurrió el incidente: Rio 2 Limac, sitio minaDescripción de condiciones del incidente: Se caen de un árbol que había sido intervenido.Datos del Paciente:Especie: Amazona farinosaNombre común: loro harinosoSexo: no determinadoPeso: 376g Evaluación clínica2-5-21

Condición corporal favorable, no mantiene
ningún tipo de lesión, mantiene buen
apetito. la alimentación es a base
de frutas

Ficha Clínica

5-21 Sigue la Alimentación a base de Santos Trociscos mantiene buen apetito y muy buena movilidad.

5-21 todo sigue dentro de lo normal.

5-21 se le agrega Mineral a las Santos como fuente de calcio y fósforo, el ave se mantiene muy bien.

Dr. Eliseo Rodríguez F.

Idoneidad 819

3-5-21 al ave es liberado por el veterinario del área de Caille grande. 536096/986200

Ficha Clínica

Datos del Reporte

Fecha y hora del incidente: 2/5/2021 2:27 pm

Personal que lo reportó: Rufino Aguilar

Fecha y hora de la notificación al departamento de Medio Ambiente: 2/5/2021 2:27 pm

Localización de la zona donde ocurrió el incidente: Río 2 final, sitio mina

Descripción de condiciones del incidente: Se caen de un árbol que había sido enterrado

Datos del Paciente:

Especie: Amazona fariosa

Nombre común: Loro Hainoso

Sexo: No determinado

Peso: 346 gramos

Evaluación clínica

2-5-21. Condición corporal favorable no mantiene. Ningún tipo de lesión. Mantiene peso. Se le da como fuente alimenticia se le da. Esta proporcionando frutas.

Ficha Clínica

5-5-21

se mantiene la alimentación con frutas
tropicales, el ave se encuentra muy bien
y con excelente apetito. Muy buena movilidad.

5-5-21

todo se mantiene normal

Dr. Eliseo Rodríguez
Idoneidad 819
Veterinario

5-5-21

todo dentro de lo normal. Alimentación
normal. y todo muy bien con el ave.

Dr. Eliseo Rodríguez
Idoneidad 819
Veterinario

8-5-21

Se libera el ave con un peso
de 371 gr. se alimenta por sí sola
y se desplaza muy bien en su medio
ambiente. 536096 / 986200

Dr. Eliseo Rodríguez F.
Idoneidad 819
Veterinario

Ficha Clínica

Datos del Reporte

Fecha y hora del incidente: 2-5-2021.

Personal que lo reporto: Rofino Aguilar.

Fecha y hora de la notificación al departamento de Medio Ambiente: 2-5-21. 14:27.

Localización de la zona donde ocurrió el incidente: Río z final, sitio mina

Descripción de condiciones del incidente: se caen de un árbol que había sido intervenido.

Datos del Paciente:

Especie: Amazona flavinosa

Nombre común: Loro flavinosa

Sexo: no determinado

Peso: 338g.

Evaluación clínica

Condición corporal favorable, no mantiene ningún tipo de lesión, se le está alimentando a base de frutas.

Dr. Eliseo Rodríguez F.

Idoneidad 819

Veterinario

Ficha Clínica

4.5.2021. el ave se encuentra en excelente estado corporal, se alimenta a base de frutos tropicales. activo a los estímulos.

6.5.2021. todo normal. el ave se alimenta, vocaliza, mantiene buen manejo.

10.5.2021 se le inició aminor la jaula para que inicien vuelo libremente. el mismo sale y se desplaza libremente, luego regresa por si mismo a buen alimento

11.5.2021 el ave se mantiene en la misma rutina.

12.5.2021 el ave es llevado cerca al vuelo grande con la intención de liberarlo y que inicie la búsqueda por el solo de alimentos pero el ave regresa al refugio.

19.5.2021 el ave es llevada a otro zona y liberado.

Liberación 0536 0916
09 86200


Dr. Eliseo Rodríguez R.
Idoneidad 819
Veterinario

Ficha Clínica

Datos del ReporteFecha y hora del incidente: 6-5-2021Personal que lo reporto: Melquiades Castillo.Fecha y hora de la notificación al departamento de Medio Ambiente: 6-5-2021Localización de la zona donde ocurrió el incidente: Sitio Mina Tajo Colono-
zona 194A. 535819 / 976819Descripción de condiciones del incidente: Basque secundario terreno
inclinado. sección de tolo.Datos del Paciente:Especie: Choloepus hoffmanniNombre común: Peroso de las garras.Sexo: HembraPeso: 3.2 kg. Evaluación clínica

6-5-2021 mamífero con leve golpe en pap. trazo.
el golpe es leve, por que se mantendrá en clínico
por una mejor observación diurna.

9-5-2021: inicio alimentarse con hojas de guarumo.
desplazamiento leve. dentro de la Tajo-Refugio.

Ficha Clínica

8.5.2021: buena alimentación y apetito.
se observa un mejor desenvolvimiento dentro
de las Jaula Refugio.

9.5.2021: todo de acuerdo de lo normal.

10.5.2021: liberación 0536788
0986087.


Dr. Eliseo Rodríguez F.

Idoneidad 819

Veterinario

Ficha Clínica

Datos del Reporte

Fecha y hora del incidente: 8-5-21 16:50

Personal que lo reporto: TAMARA MORAN

Fecha y hora de la notificación al departamento de Medio Ambiente: 16:50 8-5-21

Localización de la zona donde ocurrió el incidente: TME, Preso, Oeste, Poligono 4

Descripción de condiciones del incidente: el animal fue rescatado en el mco TME con aparente dificultad de respiración.

Datos del Paciente:

Especie: Colurargos derbianus

Nombre común: Zangueta lanudo

Sexo: Macho.

Peso: 478 gr.

Evaluación clínica

8-5-21
Al momento de la evaluación clínica, el animal se encuentra en buen estado, sin lesiones, buen apetito, y nivel de agregivido normal, lo que es un indicador normal de comportamiento. Se le alimenta con frutos tropicales.

Dr. Eliseo Rodríguez F.
Idoneidad 819
Veterinario

Ficha Clínica

9-5-21 sigue la alimentación a
base de frutas Tropicales.
se observa buen estado corporal.
Agilidad en su desplazamiento.

10.5.21

Libera la

0536792

0986055


Dr. Eliseo Rodríguez F.

Idoneidad 819

Veterinario


Dr. Eliseo Rodríguez F.
Idoneidad 819
Veterinario

Ficha Clínica

Datos del Reporte

Fecha y hora del incidente: 8-5-2021 16:30

Personal que lo reporto: Milgüiales Castillo

Fecha y hora de la notificación al departamento de Medio Ambiente: 16:30 - 8/5/21

Localización de la zona donde ocurrió el incidente: Sitio MINO, Tajo Edina zona 194 A.

Descripción de condiciones del incidente: El manífero es encontrado en el área de faja, resaca y Puerto en marcos de personal de ambiente. Posteriormente, se le hizo un examen clínico.

Datos del Paciente:

Especie: Potos flavus

Nombre común: Kinkajou

Sexo: Macho

Peso: 489 gr



Evaluación clínica

8-5-21
Al momento de la evaluación clínica el Kinkajou no presenta lesiones, se encuentra en buen estado físico con un peso de 489 gr. Se le está alimentando con papilla a base de frutas tropicales, el manífero vocaliza y se mueve normalmente.

Ficha Clínica

9-5-21. Se le sigue alimentando con papillo a base de frutos Trópicos, el animal se movió normalmente, no presenta lesiones.

10-5-21 Rutina de alimentación y cuidados normales, el Kinkajou se mantiene en óptimo estado.

11-5-21 Rutina de alimentación normal, buena movilidad, el animal se encuentra muy bien.

12-5-21. todo dentro de lo normal.

13-5-21. se le inicio a dar leche de cabra como fuente de grasa para complementar su alimentación al igual que los frutos tropicales en papillo.

14-5-21. Alimentación normal a base de frutos tropicales, entre 4 horas. el animal se encuentra en buen estado.

15-5-21 todo dentro de lo normal.

16-5-21 todo dentro de lo normal.

17-5-21 mantiene un peso de 4789g.

18-5-21 se mantiene la alimentación, el animal se movió con normalidad, no se alimenta por si solo.

19-5-21 todo se mantiene de manera regular.

20-5-21 alimentación regular, el animal se encuentra bien en óptimo estado.

21-5-21. Estado normal y actividad regular.

22-5-21 Continúa al mismo patrón de rutina.

23-5-21 Continúa la alimentación con papillo de frutos.

24-5-21. Continúa la alimentación regular, visible movilidad del animal. todo dentro de lo normal.

Ficha Clínica

25/06/2021: Alimentación normal, defecó y orina con normalidad. Duele todo el día.

27/06/2021: Se alimenta con papilla de fruta, papaya, manzana verde, come normal. Sus heces no presentan alteraciones.

29/06/2021: Activo vocaliza en defensa cuando se le toca, se mantiene con su papilla de frutas.

31/06/2021: Se empieza a notar un crecimiento del peso, se mantiene activo, come normalmente.

2/7/2021: Comportamiento adecuado al de su especie, comienza su papilla de forma normal. Es activo en horas de la tarde.

4/7/2021: Come normal, heces sin alteraciones.

6/7/2021: Activo, vocaliza cuando se siente incomodado, comienza a utilizar las lianas, aún no hace uso de su cola prensil.

9/7/2021: Se mantiene alerta, tercer día haciendo uso de las lianas que fueron adaptadas a su jaula, aún se desplaza con miedo y es bastante dependiente.

11/7/2021: Heces sin alteraciones, metabolismo normal.

13/7/2021: Apetito normal, actividad adecuada.

14/7/2021: Heces sin alteraciones, se comporta adecuadamente a las características de su especie.

15.06.2021 a la mañana del día 15 no presenta apetito; Cambio en su comportamiento, en horas de la tarde se alimenta pero no de manera normal.

16.06.2021 Rechaza los alimentos y en horas del medio día reduce en chido muy fuerte. Procede a evaluarlo.

Se le da un fijo de huesos de dolor a los 40/45 minutos pero no hubo inhibición de dolor. El animal rechaza totalmente los alimentos.

17.06.2021 Encuentro al animal muerto.

Procede a la necropsia del mismo. Se le encuentra a flor de piel en el área inguinal.

Dr. Eliseo Rodríguez F.

Idoneidad 819

Veterinario

Ficha Clínica

Ficha Clínica

Datos del ReporteFecha y hora del incidente: 8-5-2021 17:55Personal que lo reporto: Melquiades CastilloFecha y hora de la notificación al departamento de Medio Ambiente: 8-5-2021 17:55Localización de la zona donde ocurrió el incidente: Siño mina, tajo Colina zona 1914 A

Descripción de condiciones del incidente: Sciurus granatensis
Ardilla encontrada diambucando en el
area de tajo colina zona 1914 rescatada y
conducida a la Clínica Veterinaria

Datos del Paciente:Especie: Sciurus granatensis.Nombre común: Ardilla Cola Rojo.Sexo: No determinadoPeso: 83 gr Evaluación clínica

8-5-2021 - al momento de la evaluación clínica.
cuenta con un peso de 83 gr, en buen estado
corporal. No presenta ningún tipo de lesión
al momento de la evaluación clínica.
Mantiene buen apetito y se le está alimentando
a base de frutos tropicales.

Ficha Clínica

9-5-2021 buen Apetito y Atención a todos
los estímulos, Mantiene muy buena Movilidad.
Se le sigue alimentando a base de frutos.

10-5-2021

Libera do.

0536792
0986055


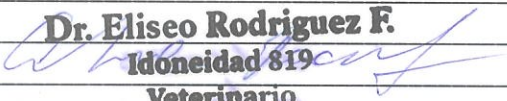

Dr. Eliseo Rodriguez F.
Idoneidad 819
Veterinario

Ficha Clínica

Datos del ReporteFecha y hora del incidente: 12.5.2021 15:00Personal que lo reporto: Melquiades CastilloFecha y hora de la notificación al departamento de Medio Ambiente: 12.5.2021 15:10Localización de la zona donde ocurrió el incidente: Tajo Colino-
ZONA- 194 A.Descripción de condiciones del incidente: Morriero rescatado en
el área de taca con heridas en la parte
inferior del ojo derecho producto de la
caída del árbol derribado.Datos del Paciente:Especie: Choloepus hoffmanniNombre común: Perro de los granosSexo: Hembra

Peso: _____

Evaluación clínica

12.5.2021 Herida en la parte inferior del
ojo derecho producto de golpe recibido al
caer del árbol donde se encontraba,
se limpió la herida se aplicó Neosep
Aerosol para una rápida cicatrización,
se otorgó alimentando con hojas de guineo.

Ficha Clínica

13-5-2021 Herida notablemente mejor
se sigue alimentando con leños de
guano, mantiene buena movilidad.

14-5-2021 - excelente movilidad, se
alimenta con normalidad, muestra
agresividad.

Libero L. 537782
984699

Dr. Eliseo Rodríguez F.

Idoneidad 819

Veterinario

Ficha Clínica

Datos del Reporte

Fecha y hora del incidente: 09:10 16-05-2021

Personal que lo reporto: Miguel Ovarle

Fecha y hora de la notificación al departamento de Medio Ambiente: 09:40 16-05-2021

Localización de la zona donde ocurrió el incidente: Arel la tunnel.
Campañero cobre, Oficina de ConstrucciónDescripción de condiciones del incidente: Ave encontrada Herida
sin poder volar.Datos del Paciente:

Especie: Oriolus sp.

Nombre común: Dropendola

Sexo: —

Peso: 115

Evaluación clínica

16-5-21 Mantiene una fractura en la pata izquierda
a la altura del fémur, impidiendo al ave
posearse de pie e impidiendo el vuelo de la
misma, se alimenta por si sola de manera normal.

17-5-21 Se mantiene la alimentación con fufos artificiales.

Ficha Clínica

al lugar de la fractura se mantiene estable.
con la finalidad de lograr reestablecer
el movimiento natural de la Pata y
lograr que el pie pueda caminar y sea libre.

18.5.21. todo se mantiene dentro de lo normal

19.5.21. Se observan esta mejorando, el pie se alarga
por si solo

20.5.21. Presenta una visible y notable mejoría
se mantiene el patrón de alimentación regular sobre la
frutas.

22.5.21. el pie se mueve a patio donde inicia a caminar.
No regresando a sitio.
Librado, en el área de Valle grande.

Liberoación

Dr. Eliseo Rodriguez F.

Idoneidad 819

Veterinario

537168

975324

Ficha Clínica

Datos del Reporte

Fecha y hora del incidente: 18/5/2021

Personal que lo reporto: Edmundo Belton

Fecha y hora de la notificación al departamento de Medio Ambiente: 18/5/2021

Localización de la zona donde ocurrió el incidente: Sitio Mina, Tajo Colena, Zona 194 B. 535776/976396. Det. Tala. U

Descripción de condiciones del incidente: Bosque secundario secundario, terreno semi plano. ✓

Datos del Paciente:

Especie: Choloepus hoffmanni

Nombre común: Perezoso trico galas

Sexo: Hembra

Peso: 6,7 Kg.

Evaluación clínica

Individuo adulto, presenta lesión en una costal herida no profunda, en el miembro anterior derecho presenta herida que afecta tejido tegumentario (piel); además afecta músculo y tendones, el hueso se encuentra expuesto pero no existe fractura. Sus pupilas se encuentran normales. Pe, fr, lpm normales. Todo adecuado en relación a su

Ficha Clínica

tamaño y medida. Se realiza limpieza de la herida se utiliza suero fisiológico para limpieza además se aplica neosept. en spray para la cicatrización sobre la herida se coloca gasa para cubrir la contaminación y muerte del tejido.

19/5/2021: Se realiza limpieza de la herida no se observa muerte de tejido.

20/5/2021: Herida desinfectada no se observa muerte. Se realiza el protocolo de limpieza establecido.

21/5/2021: Se muestra inapetente, por lo que se hidrata con suero fisiológico. gaseo rápido. No defeca ni orina.

22/5/2021: No come. Se hidrata nuevamente gaseo rápido a media hora.

23/5/2021: Se le ofrece papaya cortada solamente le gusta la media.

24/5/2021: Come media papaya en trozo. Se realiza limpieza de la herida. No hay heces ni orina.

25/5/2021: Come, está más activo y agresivo (comportamiento normal).

26/5/2021: Activo, comportamiento normal.

27/5/2021: Herida se cicatriza con cicatrización en la parte exterior.

28/5/2021: Movimiento de la herida con granulocitos.

30/5/2021: Muere se para en un 50%, utiliza la soga.

1/6/2021: Defeca y orina.

3/6/2021: Come frutas, no acepta los higos. La alimentación se basa en frutas.

6/6/2021: Herida cicatrizada con un 40%, movilidad de la extremidad, se repone activo y comiendo.

9/6/2021: Orina y defeca normal.

10/6/2021: Limpieza de herida se observa la formación de epitelio con granuloma.

12/6/2021: Defeca con normalidad.

13/6/2021: Se nota más activo. Movimiento por todo el espacio de la jaula.

15/6/2021: Come con normalidad.

Dra. Marisel A. Gómez P.
Médico Veterinario

Reg 1082

15.29

Ficha Clínica

- 16.05.2021 Defeco y orina con normalidad al se elemento de frutas, AUN NO recibe las Hojas.
- 17.05.2021 Herida Mejorando, Muele la Pato con regularidad. utiliza la garras.
- 18.05.2021 Herido ocastrando en un 50%, sigue la alimentación con frutas.
- 19.05.2021 no muelo las Hojas de guano como y defeco con normalidad.
- 20.05.2021 Limpieza de Herida y se observa la formación de tejido.
- 21.05.2021 se nota solo Activo, lo trasladó a la Jaula grande con el fin de observar el desenvolvimiento de los Pinos, se destaca de buen manera, lo que es excelente indicio.
- 22.05.2021 sigue la alimentación a base de frutas.
- 23.05.2021 come con normalidad.
- 24.05.2021 Defeco y orina con normalidad.
- 25.05.2021 Activo con comportamiento normal.
- 26.05.2021 bien los baroneros y Muelas bien reafirmando.
- 27.05.2021 Defeco y orina con normalidad.
- 28.05.2021 liberación.

Dr. Eliseo Rodriguez F.

Idoneidad 819
Veterinario

Dr. Eliseo Rodriguez F.

Idoneidad 819
Veterinario

0537183

0975293

Altura 280m

Dr. Eliseo Rodríguez
Calle 14 de Julio
No. 100

Dr. Eliseo Rodríguez
Calle 14 de Julio
No. 100
Veterinario

Ficha Clínica

Datos del Reporte

Fecha y hora del incidente: 21-5-21

Personal que lo reporto: Rogelio Vargas

Fecha y hora de la notificación al departamento de Medio Ambiente: 21-5-21

Localización de la zona donde ocurrió el incidente: Sitio Mina, Tajo Colina, Zona 194 B. 536062/976354 Det. Tala.

Descripción de condiciones del incidente: Bosque secundario, trueno circunscrito.

Datos del Paciente:

Especie: Ramphastos. ambiguus

Nombre común: Tucan pecho amarillo

Sexo: /

Peso: 173 gramos.

Evaluación clínica

Individuo juvenil; este individuo está comenzando la etapa juvenil, se considera de esta forma debido a que el mismo no es aún dependiente, su vocalización es la de pichón. El vuelo no está desarrollado, solamente se acerca a manos no come por sí solo. Constantes fisiológicas normales (f.e, fr, lpm) peso corporal adecuado, presenta formación de plumaje.

Ficha Clínica

Cae con su totalidad, ojos abiertos, pie formado en su totalidad
 22/5/2021: Se alimenta con papilla de fruta además esta
 papilla se complementa con alimento comercial molido y
 calcio cada 30 minutos se alimenta.
 23/5/2021: Alimentación cada 30 min con papilla de fruta +
 pienso comercial y calcio.
 24/5/2021: Se le coloca fruta en trozo (papaya) comienza a
 comer solo de igual forma se complementa con papilla +
 pienso y calcio cada 30 minutos. Se coloca en la jaula
 exterior el mismo se percha mas sin embargo no vuela.
 25/5/2021: Vocaliza, come normal, heces normales, buena
 cantidad de urato.
 26-5-2021: Come frutas + papilla. 
  a estímulos externos.
 27/5/2021: Activo a estímulos externos, heces normales.
 29/5/2021: Se cambia a jaula exterior, se vuela
 al 50%.
 1/6/2021: Vocaliza, come sus frutas, se le suspende la
 papilla.
 3/6/2021: Vuelo un poco más desarrollado, urato en heces
 normales.
 6/6/2021: Activo, vuelo desarrollado, come 100%, urato en
 heces normales.
 9/6/2021: Primer vuelo fuera de jaula, regresa al 
  refugio cada 30 min.
 12/6/2021: Vuelo más largo, regresa al refugio en busca
 de comida.
 14/6/2021: Come normalmente.
 15/6/2021: Vuelo y regreso al refugio en comida.
 16/6/2021: No regreso al refugio.
 17/6/2021: Regreso por comida.
 18/6/2021: No regreso.
 19/6/2021: No regreso se considera liberado.

Dr. Eliseo Rodriguez F.
 Idoneidad 819
 Veterinario

Ficha Clínica

Datos del Reporte

Fecha y hora del incidente: 24/5/21 4:45 pm

Personal que lo reporto: Rogelio Vargas

Fecha y hora de la notificación al departamento de Medio Ambiente: 24/5/21 4:45 pm

Localización de la zona donde ocurrió el incidente: Sitio Mina, Tajo Colina, Zona 194 B 536046/976321 Det. Tala.

Descripción de condiciones del incidente: Bosque secundario terreno inclinado.

Datos del Paciente:Especie: *Sciurus granatensis*

Nombre común: Ardilla cola roja

Sexo: Macho

Peso: 36 gramos

Evaluación clínica

Individuo juvenil, ojos abiertos, ausencia de relajación, peso corporal adecuado, movimientos alertos, vocalización pidiendo comida. A la evaluación clínica no se encuentran heridas, golpes ni hematomas. Sus constantes fisiológicas son normales. Se alimenta por leche de cabra solamente, consume 0.3 cc. a razón de media hora por alimentación.

Dra. Marisel A. Gómez B.
Médico Veterinario
Reg. 1003

Ficha Clínica

25/5/2021: Ind. gestip. cingire, 0.3 se a razón de media hora, come papilla de puerca y leche. Se estimula poco que orine y defecue realizando de manera normal

Dra. Mariela A. Gómez B.
Médico Veterinario
Reg 1082

Libe loto. 537168
975324

Ficha Clínica

Datos del Reporte

Fecha y hora del incidente: 28/5/2021

Personal que lo reporto: Rogelio Vargas

Fecha y hora de la notificación al departamento de Medio Ambiente: 28/5/2021

Localización de la zona donde ocurrió el incidente: Sitio Mina, bajo colina, Zona 194 B actividad de tala 536177/676280

Descripción de condiciones del incidente: Bosque secundario, terreno inclinado sobre árboles con lianas caídas.

Datos del Paciente:

Especie: Cholocepus hoffmanni

Nombre común: Puerzoso dos ganos.

Sexo: _____

Peso: _____

Evaluación clínica

Individuo adulto presenta lesión en miembro anterior izquierdo esta lesión se concentra en la parte lateral a las ganos la misma compromete la piel y el músculo más sin embargo no existe fractura, en el miembro anterior derecho se observa la pérdida de una gana pero no le afecta para su agarre en las lianas. La limpieza

Ficha Clínica

de la herida se realiza con solución salina debido a que no es una herida grande (la misma tiene aprox. 3cm de ancho x 2 de largo). La cicatrización de la herida se deja por segunda intención aplicando sobre la misma cicatrizante, epitelizador para la cicatrización.

29/5/2021: Limpieza de la herida (miembro anterior y posterior) No defeca ni orina. No come.

30/5/2021: Herida más limpia, la uña ya no sangra. No heces ni orina.

31/5/2021: No come.

Dra. Marisel A. Gómez D.
Médico Veterinario

1/6/2021: Limpieza de herida con solución salina, se le aplica spray de plata para cicatrización.

2/6/2021: Herida limpia, presenta granulación. Se muestra más activo, comienza a comer fufu (Pera).

4/6/2021: La herida se encuentra limpia los bordes cercanos presentan aproximación. La herida mide 1cm.

6/6/2021: Orina y defeca ambos en grandes cantidades.

9/6/2021: Come fufu en cantidad abundante, se realiza limpieza de la herida con solución salina y se le aplica spray de plata para cicatrización.

11/6/2021: Individuo activo, cicatrización 75%

13/6/2021: Individuo activo como habitual, fufu movilidad con pata 100%

Dra. Marisel A. Gómez D.
Médico Veterinario

14/6/2021: Orina y defecación normal.

Reg 1082

15-17

Ficha Clínica

Datos del Reporte

Fecha y hora del incidente: 29/5/2021 8:45am

Personal que lo reporto: Jairo Gonzalez

Fecha y hora de la notificación al departamento de Medio Ambiente: 29/5/2021 8:45am

Localización de la zona donde ocurrió el incidente: Oficinas de rescate.

Descripción de condiciones del incidente: El ave fue encontrado sin poder volar, personal se dirige hasta las oficina de rescate bomberos para realizar la entrega del ave.

Datos del Paciente:

Especie: Brotogeris jugularis

Nombre común: Perico barbinaranja

Sexo: No determinado

Peso: 67 gramos

Evaluación clínica

Individuo juvenil, no presentaba lesiones suplenaje ya se encontraba formado, las constantes fisiológicas se mantenían estables.

El individuo se mantuvo bajo observación donde se observó que no presentaba ninguna alteración, comía solo y era totalmente independiente.

Dra. Marisel A. Gómez B.
Médico Veterinario
Reg 1082

Ficha Clínica

30/5/2021: Come normal. Defeca heces normales.
Muy activo respondiendo a los estímulos externos.
31/5/2021: El individuo se libera, progresivamente.
Luego de 3 días 537168 Jefe Valle Grande.
en Ciénega 975325.

Dra. Marisel A. Gómez D.
Médico Veterinario
Reg. 1082

Ficha Clínica

Datos del ReporteFecha y hora del incidente: 31/5/2021Personal que lo reporto: ChaconFecha y hora de la notificación al departamento de Medio Ambiente: 31/5/2021Localización de la zona donde ocurrió el incidente: Salida del tunnel en
TNF.Descripción de condiciones del incidente: El individuo fue encontrado
en el suelo sin poder volar.Datos del Paciente:Especie: Ramphastos sulfuratusNombre común: Tucan pico iris.Sexo: No determinadoPeso: 241 g Evaluación clínica

Individuo, semi juvenil; etapa transitoria en prehen y juvenil. Plumaje 80% en formación, pico formado, constantes fisiológicas normales. Que no lejanado, se prehen sin problemas, vocaliza. Se le ofrece alimento y lo acepta se nota en sus heces semillas de fruto.

Ficha Clínica

- 1/6/2021: El individuo solamente comió 7cc de la papilla de frutas, se mantenía en la esquina de la jaula atemorizado. **Dra. Marisel A. Gómez B.**
Médico Veterinario
Reg 1082
- 2/6/2021: Logra comer más activo y con más confianza. **Dra. Marisel A. Gómez B.**
Médico Veterinario
Reg 1082
- 3/6/2021: Volea leza como un juvenil, come 20 cc por 2 veces al día.
- 4/6/2021: Su vuelo comienza a ser más controlado se rechaza con todas las lianas. **Dra. Marisel A. Gómez B.**
Médico Veterinario
Reg 1082
- 5/6/2021: Se encuentra activo se rechaza que se concentran con el aire. **Dra. Marisel A. Gómez B.**
Médico Veterinario
Reg 1082
- 7/6/2021: Es un individuo muy activo, hoas normales. Se abre la pteranga pero el individuo decide no volar. **Dra. Marisel A. Gómez B.**
Médico Veterinario
Reg 1082
- 9/6/2021: Realiza su primer vuelo fuera de la jaula recorriendo distancia larga fuera del perímetro de la clínica. **Dra. Marisel A. Gómez B.**
Médico Veterinario
Reg 1082
- 10/6/2021: Come frutas por sí solo, se encuentra muy activo.
- 11/6/2021: Come frutas se encuentra muy activo.
- 12/6/2021: Realiza vuelos y regreso por comido.
- 13/6/2021: Se fue y no regreso por comido.
- 14/6/2021: No regreso y es considerado liberado.

Ficha Clínica

Datos del Reporte

Fecha y hora del incidente: 31/5/2021

Personal que lo reporto: Emili Bethancourt.

Fecha y hora de la notificación al departamento de Medio Ambiente: 31/5/2021

Localización de la zona donde ocurrió el incidente: Sitio Puerto, cerca a oficinas de ambiente.

Descripción de condiciones del incidente: Se encontraba si poder moverse

Datos del Paciente:

Especie: Phalacrocorax brasilianus.

Nombre común: Cormorán Neotropical

Sexo: No determinado.

Peso: _____

Evaluación clínica

Individuo adulto presenta fractura en la pata derecha que afecta la articulación tibio tarsal y causa afectación en los dedos. Se encuentra consciente a los estímulos externos, frecuencia cardíaca elevada, frecuencia respiratoria elevada, debido al estrés. Se decide inmovilizar con vendaje en ocho para estabilizar la

Ficha Clínica

hachura. Se medica con meladol 0.5 gramos. Se alimenta con peces. Come normal.
2/5/2021: Come normal. Se alimenta con peces cada 2hrs, llegando a comer más de 15 peces por alimentación.
3/5/2021: El animal se encuentra muerto en su recinto.

Dra. Marisel A. Gómez B.
Médico Veterinario
Reg 1082

Ficha Clínica

Datos del Reporte

Fecha y hora del incidente: 3/6/2021

Personal que lo reporto: Jonathan Montenegro

Fecha y hora de la notificación al departamento de Medio Ambiente: 3/6/2021

Localización de la zona donde ocurrió el incidente: Planta de Procesos.

Descripción de condiciones del incidente: Se encontraba en su nido entre andamios, al mover los andamios el nido cae.

Datos del Paciente:Especie: *Thraupis palmarum*

Nombre común: Tangara Palmera

Sexo: no determinado

Peso: 21 gramos

Evaluación clínica

Individuo juvenil con pelo desmenuzado, plumaje desmenuzado, ojos abiertos, atento y alerta a los estímulos externos, signos fisiológicos normales. Se alimenta con insectos, de las frutas y con algunos insectos tomando en cuenta la naturaleza de su dieta. Come de manera normal, defeca normal.

Dra. Marisel A. Gómez D.
Médico Veterinario
Reg 1082

Ficha Clínica

4/6/2021: El individuo es liberado, se decide liberar
tomando en cuenta que es un animal sano que no
presentaba fracturas ni lesiones...
Liberado en zona de calle grande

...urisel A. Gómez D.
Médico Veterinario
Reg 1062

Ficha Clínica

Datos del Reporte

Fecha y hora del incidente: 5/06/2021 3:00 pm

Personal que lo reporto: Rogelio Vargas

Fecha y hora de la notificación al departamento de Medio Ambiente: 05/06/2021 3:00 pm

Localización de la zona donde ocurrió el incidente: Sitio Mina, Tojo Celina, zona 193C

Descripción de condiciones del incidente: Se encontraba entre los árboles tabaco.

Datos del Paciente:

Especie: Phalacrocorax brasilianus

Nombre común: Cormorán Neotropical

Sexo: No determinado

Peso: —

Evaluación clínica

Individuo juvenil llega a la clínica veterinaria para observación debido a que cae de un árbol en la actividad de tala. Este animal presenta plumaje desarrollado, pico desarrollado se encuentra muy atento y activo. A la palpación no se sienten fracturas sus extremidades se encuentran bien sus constantes fisiológicas se encuentran estables.

Ficha Clínica

Liberado en area de río nuevo coordenado 534158/987455

Dra. Marisel A. Gómez B.
Médico Veterinario
Reg. 4082

Ficha Clínica

Datos del Reporte

Fecha y hora del incidente: 16-6-2021 14:10

Personal que lo reportó: Carlos Rodríguez

Fecha y hora de la notificación al departamento de Medio Ambiente: 16-6-2021 14:20

Localización de la zona donde ocurrió el incidente: Area Pit botija

Descripción de condiciones del incidente: El ave se encontraba en el suelo y fue rescatada por personal de sitio y llevada a manos del personal de ambiente. A Ave no podía volar debido a la debilitación por las explosiones de los voladores.

Datos del Paciente:Especie: *Phalacrocorax olivaceus*

Nombre común: Cormorán Neotropical

Sexo: —

Peso: —

Evaluación clínica

Ave reacciona muy bien a los estímulos y se encuentra con una leve gaita en el ap- izquierdo. Por lo que se mantendrá en observación hasta mejorar su condición, se alimentará a base de frutos frescos.

Ficha Clínica

17.06.2021; Ane se presenta con repentinamente
Activa a los 10 minutos, se ve
Visible mente mejor, sin dolor.

Dr. Eliseo Rodriguez F.
Idoneidad 819
Veterinario

18.06.2021; Liberada

0534158
0987455

Ficha Clínica

Datos del Reporte

Fecha y hora del incidente: 17.06.2021 17:00

Personal que lo reporto: Uribeades Rodriguez

Fecha y hora de la notificación al departamento de Medio Ambiente: 17.06.2021 17:40

Localización de la zona donde ocurrió el incidente: Area PIT botija

Descripción de condiciones del incidente: AVE encontrada en Area PIT por personal de sitio a la hora de las voladuras, desarmada por las ondas de las voladuras.

Datos del Paciente:Especie: *Phalacrocorax olivaceus*

Nombre común: Cormorán Neotropical

Sexo: _____

Peso: _____

Evaluación clínica

el AVE se encuentra un poco lesionado producto de las voladuras, no presenta ningún tipo de fracturas, reacciona a los estímulos y se mueve con total normalidad, mantiene apetito. Se mantiene en óptimo por observación

Dr. Eliseo Rodríguez F.
Idoneidad 819
Veterinario

Ficha Clínica

Dr. Eliseo Rodríguez F.

Idoneidad 819

Veterinario

18.06.2021

Liberada

0535765

0986226

Eliseo Rodríguez F.
Veterinario
Idoneidad 819

Ficha Clínica

Datos del Reporte

Fecha y hora del incidente: 22.06.2021 16:50

Personal que lo reporto: Abdiel Chavarria

Fecha y hora de la notificación al departamento de Medio Ambiente: 16:50 22.06.2021

Localización de la zona donde ocurrió el incidente: SOUTH WEST, MSA
CERCA de AEROPUERTODescripción de condiciones del incidente: Se encontraba contra la higuera
en terreno con árboles talados.Datos del Paciente:

Especie: Tinamu mayor

Nombre común: Tinamu grande

Sexo: _____

Peso: 80 gr

Evaluación clínicaSe realizó la observación física y observar
deformaciones, adicional el Huevo estaba
visiblemente golpeado. NO apto para
eclosión.

Dra. Marisel A. Gómez B.

Médico Veterinario

Reg 1082

Ficha Clínica

8. 2. 1. 12

Ficha Clínica

Datos del ReporteFecha y hora del incidente: 24.06.2021 15:15Personal que lo reporto: Personal de CADOFecha y hora de la notificación al departamento de Medio Ambiente: 24.06.2021 15:30Localización de la zona donde ocurrió el incidente: Coleman, después de las de antiguo Alcantarado.Descripción de condiciones del incidente: Venado Juvenil lesionado. Rescatado por Personal de CADO.Datos del Paciente:Especie: Odocoileus virginianusNombre común: Venado de pelo blanco.Sexo: MACHO.

Peso: _____

Evaluación clínica

24.06.21 Al momento de la evaluación clínica se puede observar una pequeña herida en la nariz producto de algún golpe probablemente no presenta ningún tipo de fractura, el animal se movilizó con normalidad, presentando pletico. La herida fue tratada.

Dr. Eliseo Rodríguez F.

1819

Ficha Clínica

25.06.2021 la Plegueta Herida notablemente
recuperada, por lo que el animal
es liberado de inmediato en el mismo
lugar donde fue rescatado para que se
recomponga con su madre.



Dr. Eliseo Rodríguez F.

Idoneidad 819

Veterinario

LIBERACION.

537168

926779

Asema-Lepo Botijo-pit.



Ficha Clínica

Datos del ReporteFecha y hora del incidente: 07:40 27.06.2021Personal que lo reporto: Biologo Eduardo Belton

Fecha y hora de la notificación al departamento de Medio Ambiente: _____

Localización de la zona donde ocurrió el incidente: Reserva Este TMTDescripción de condiciones del incidente: Encontrado en medio de actividad de salaDatos del Paciente:Especie: Pyrrhuloxia kaimowitziNombre común: Loro cabeicortoSexo: No determinadoPeso: 147g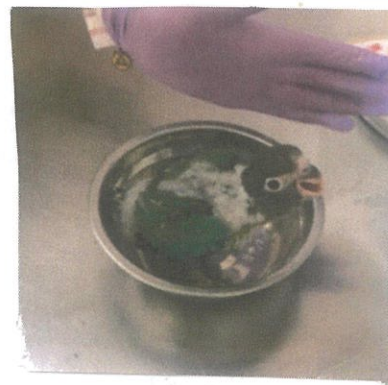 Evaluación clínica

no presenta ningún tipo de fractura
ni grito reacción buena a los
estímulos se alimenta con facilidad
en jaulas sociales

Ficha Clínica

28.06.2021 Continúa la alimentación a base de
pellets y base de frutos trociscos y Joromo.
Omeg-3 Especial para huesos

Dr. Eliseo Rodríguez F.

29.06.2021 Continúa la alimentación a base de pellets
y pellets a base de frutos trociscos y Joromo.
de vino-Hora.

Idoneidad 819

Veterinario con inferentes

30.06.2021 Continúa la alimentación a base de
frutos trociscos y Omeg-3, atento a los
efectos, buen estado corporal.

Dr. Eliseo Rodríguez F.

Idoneidad 819

Veterinario

01.07.2021. todo sigue dentro de lo normal.

Dr. Eliseo Rodríguez F.

Idoneidad 819

02.7.2021 Continúa el proceso de alimentación de
manera regular. el ave se encuentra en buen estado.

03.2021 todo sigue de manera normal.

04.2021: Presenta heces muy líquidas sin mato
Plumaje cejizado.

Dra. Marisel A. Gómez B.

Médico Veterinario

5.2021: Se mantiene con una sola esguina de
medica con efalexina y se vitamina una vez a la
semana.

6.2021: Presenta mejoría, pero las heces siguen
muy líquidas, se le sigue administrando antibiótico
y solución electrolítica.

7.2021: El animal es considerado muerto en jaula

Dra. Marisel A. Gómez B.
Médico Veterinario
Reg 1082

Dr. Eliseo Rodríguez F.

Idoneidad 819

Veterinario

Ficha Clínica

Datos del Reporte

Fecha y hora del incidente: 07:40 27.06.2021

Personal que lo reporto: Biólogo Edmundo Belton

Fecha y hora de la notificación al departamento de Medio Ambiente: _____

Localización de la zona donde ocurrió el incidente: Plataforma 01, Presa Fote TMT

Descripción de condiciones del incidente: Encontrado en medio de actividad de tala.

Datos del Paciente:

Especie: *Pyrrhula haematotis*

Nombre común: Loro cabeceverde

Sexo: No determinado

Peso: 158gr



Evaluación clínica

5706-2021 No presentan ningún tipo de
fracturas ni golpes. Reacciones bien.
A los psiquiátricos, se alimenta con
palilla de azúcar líquida.

Dr. Eliseo Rodríguez F.

Idoneidad 819
Veterinario

Ficha Clínica

28.06.2021 Continúa la alimentación a base de
pellets a base de frutos frescos y
Formida Omega-3 especial para aves

Dr. Eliseo Rodriguez F.

29.06.2021 Se encuentra bien, todo continúa
buen estado corporal y se le continúa
de la misma manera a base de pellets de frutos.
Adicional Omega 3 especial para aves. Cabello Hondo.

Idoneidad 819

Veterinario

30.06.2021 Continúa la alimentación a base de
Manteca, el ave se encuentra en buen estado.

Dr. Eliseo Rodriguez F.

Idoneidad 819

Veterinario

01.07.2021 el ave se encuentra en buen estado.
con muy buen apetito y atenta a todos los estímulos.
Continúa la alimentación regular.

Dr. Eliseo Rodriguez F.

Idoneidad 819

Veterinario

02.07.2021. todo se mantiene normal.

03.07.2021 Proceso normal, ave en buen estado.
alimentación se mantiene regular con Omega-3.

Dr. Eliseo Rodriguez F.

Idoneidad 819

Veterinario

4.07.2021: Las heces se muestran compactas, los niveles
de uratos son bajos.

5.07.2021. Se alimenta con papilla hand feeding
2 por 2 de agua.

6.07.2021: Vocaliza y come normal, heces
compactas pero urato bajo.

Dra. Marisel A. Gómez B.

Médico Veterinario

Reg 1082

7/7/2021: Se muestra activo a los estímulos.

8/7/2021 se muestra un poco inactivo, debido a que
se encontraba con su compañero, se acerca a la muerte
del otro ejemplar.

Dra. Marisel A. Gómez B.

Médico Veterinario

Reg 1082

9/7/2021: Se muestra inapetente.

10/7/2021: Plumaje cejudo, sin actividad.

11/7/2021: Se encuentra muerto en su nido

Dra. Marisel A. Gómez B.

Médico Veterinario

Reg 1082

Dr. Eliseo Rodriguez F.

Idoneidad 819

Veterinario

Ficha Clínica

Datos del Reporte

Fecha y hora del incidente: 2/7/2021 4:00pm

Personal que lo reporto: Arianne Magallón

Fecha y hora de la notificación al departamento de Medio Ambiente: 2/7/2021 4:00pm

Localización de la zona donde ocurrió el incidente: TMF, línea de distribución eléctrica campamento TMF a oficina administración

Descripción de condiciones del incidente: Basque secundario, área plana entre raíces del árbol secuela

Datos del Paciente:

Especie: Tinamus major

Nombre común: Tinamo grande

Sexo: _____

Peso: 63 gramos

Evaluación clínica

Se observa vascularización, se incuba a 100°F con rotación.

3/7/2021: Vascularización marcada.

4/7/2021: Se observa vascularización marcada.

6/7/2021: Cámara de aire formada.

8/7/2021: Vena central se nota muy agrandada.

Dra. Marisel A. Gómez B.
Médico Veterinario
Reg 1082

Ficha Clínica

10/7/2021: La vena central muestra características de hinchazón, se encuentra muy grande.
12/7/2021: Cámara de aire visible.
14/7/2021: La anomalía de la vena central se sigue observando.
15/7/2021: Se observa que el embudo no presenta formación completa.
18/7/2021: Formación incompleta del embudo.

Dra. Marisel A. Gómez B.
Médico Veterinario
Reg 1082

Ficha Clínica

Datos del Reporte

Fecha y hora del incidente: 2/7/2021 4:00 pm

Personal que lo reporto: Arianne Magallón

Fecha y hora de la notificación al departamento de Medio Ambiente: 2/7/2021 4:00 pm

Localización de la zona donde ocurrió el incidente: TMF, línea de distribución eléctrica campamento TMF a línea de administración

Descripción de condiciones del incidente: Bosque secundario, área plana entre raíces del árbol.

Datos del Paciente:

Especie: Tinamus major

Nombre común: Tinamu grande.

Sexo: _____

Peso: 69 gramos

Evaluación clínica

Se observa vascularización, se incubó a 100°F con rotación.

3/7/2021: Vascularización presente.

4/7/2021: Se sigue observando vascularización.

6/7/2021: Vascularización, cámara de aire más formada.

8/7/2021: Cámara central se comienza a agrandar.

Dra. Marisel A. Gómez R.
Médico Veterinario

Reg 1082

Ficha Clínica

10/7/2021: Vena central bastante pronunciada.
12/7/2021: Cámara de ojo visible vena central visible.
14/7/2021: Se puede observar anomalía en la vena central.
16/7/2021: Se observa anomalía en la formación del embrión.
18/7/2021: No se observa formación completa del embrión.

Dra. Marisel A. Gómez B.
Médico Veterinario
Reg 1082

Ficha Clínica

Datos del Reporte

Fecha y hora del incidente: 2/7/2021 4:00pm

Personal que lo reporto: Arianna Magallón.

Fecha y hora de la notificación al departamento de Medio Ambiente: 2/7/2021 4:00pm.

Localización de la zona donde ocurrió el incidente: TMF línea de distribución eléctrica, campamento TMF a oficinas de administración.

Descripción de condiciones del incidente: Bosque secundario, área plana entre raíces del árbol.

Datos del Paciente:

Especie: Tinamus major

Nombre común: Tinamu grande.

Sexo: _____

Peso: 69 gramos

Evaluación clínica

Se observa que el huevo se encuentra vascularizado.
Se incubaba a 100°F con rotación.
3/7/2021: Vascularización formada.
4/7/2021: Venas pequeñas.
6/7/2021: La cámara de aire se encuentra presente
8/7/2021: Venas se muestran muy grandes.

Dra. Marisel A. Gómez B.
Médico Veterinario
Reg 1082

Ficha Clínica

10/7/2021: Formación de vena central.
12/7/2021: Se muestra cámara de aire a la izquierda
en posición lateral.
14/7/2021: La cámara de aire presenta la misma
posición.
16/7/2021: Formación irregular del embrión.
18/7/2021: Embrión anómalo.

Dra. Marisel A. Gómez B.
Médico Veterinario
Reg 1089

Ficha Clínica

Datos del Reporte

Fecha y hora del incidente: 2/7/2021 4:00 pm

Personal que lo reporto: Arianne Magallón

Fecha y hora de la notificación al departamento de Medio Ambiente: 2/7/2021 4:00 pm

Localización de la zona donde ocurrió el incidente: TMF, línea de distribución eléctrica, campamento TMF a oficinas de administración.

Descripción de condiciones del incidente: Bosque secundario, área plana entre raíces del árbol.

Datos del Paciente:

Especie: Tinamus major

Nombre común: Tinamo grande.

Sexo: _____

Peso: 68 gramos

Evaluación clínica

Se observa que el huevo se encuentra vascularizado, se incubó a 100°F con rotación.

3/7/2021: Vascularización formada.

2	7	2021: Venas pequeñas
---	---	----------------------

6 7 2021: Cámara de aire se encuentra muy grande

8/7/2021: Las venas se muestran muy pequeñas.

Dra. Marisel A. Gómez B.
Médico Veterinario
Reg 1082

Ficha Clínica

10/7/2021: Vena central se muestra muy grande.

12/7/2021: Cámara de aire sigue muy grande.

14/7/2021: La cámara de aire y la vena central siguen mostrando alteraciones.

16/7/2021: Formación del embrión se ve consecuencia alterado

18/7/2021: Formación incompleta del embrión.

Dra. Marisel V. Gomez V.

Médico Veterinario

Reg 1082

Ficha Clínica

Datos del Reporte

Fecha y hora del incidente: 2/7/2021 4:00pm

Personal que lo reporto: Arianne Magallón

Fecha y hora de la notificación al departamento de Medio Ambiente: 2/7/2021 4:00pm

Localización de la zona donde ocurrió el incidente: TMF, línea de distribución eléctrica campamento TMF a línea de administración

Descripción de condiciones del incidente: Bosque secundario, área plana entre raíces del árbol.

Datos del Paciente:

Especie: Tinamus major

Nombre común: Tinamu grande

Sexo: _____

Peso: 63 gramos

Evaluación clínica

Se observa que el huevo está vascularizado, se viremba a 100°F con rotación.

3/7/2021: Vascularización observada.

4/7/2021: Se muestra vascularización.

6/7/2021: Cámara de aire pequeña.

8/7/2021: Venas pequeñas.

Dra. Marisel A. Gómez B.
Médico Veterinario
Reg 1089

Ficha Clínica

10/7/2021: Vena central no se encuentra visible.
12/7/2021: Cámara de aire se encuentra muy pequeña.
14/7/2021: La vena central y la cámara de aire siguen reduciéndose.
16/7/2021: No se nota formación del embrión.
18/7/2021: Formación incompleta del embrión.

Yra. Carlos A. Gómez B.

Médico Veterinario

Reg 1082

Ficha Clínica

Datos del Reporte

Fecha y hora del incidente: 12/7/2021. 11:00pm

Personal que lo reporto: Emily Betancourt

Fecha y hora de la notificación al departamento de Medio Ambiente: 12/7/2021 11:00pm

Localización de la zona donde ocurrió el incidente: Sitio Puerto

Descripción de condiciones del incidente: El animal se encuentra conñado entre serpentina de alambre.

Datos del Paciente:

Especie: Phalacrocorax brasilianus

Nombre común: Cormorán neotropical

Sexo: _____

Peso: _____

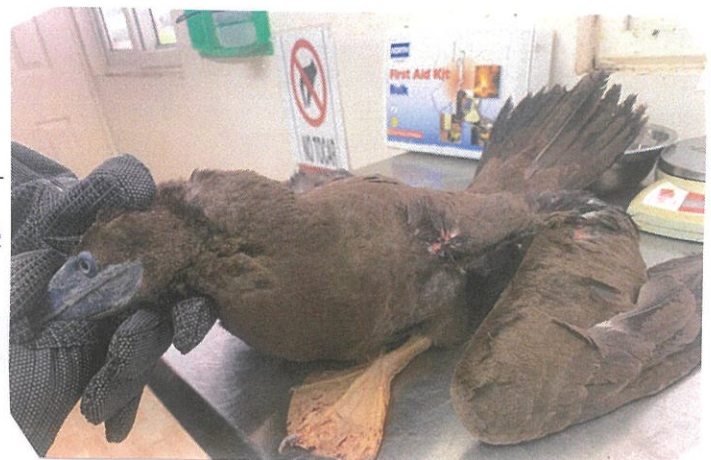

Evaluación clínica

Individuo juvenil, presenta afectación en la izquierda, presentando afectación en el carpo metacarpo y alula (primer dedo), también en el área del cubito y radio y humero, además afectación en el escápulo. Se realizó anestesia utilizando suturando las heridas que presenta afectación muscular.

Dra. Marisel A. Gómez B.
Médico Veterinario
Reg 1082

Ficha Clínica

13/7/2021: Se muestra irascible y decaído para el control del dolor se le aplica analgésico. Se pluma se muestra cejudo que nos queda a determinar el cohes que mantiene el animal.

14/7/2021: Se encuentra muerto con per secinto.

Dra. Marisel A. Gómez B.

Médico Veterinario

Reg 1089



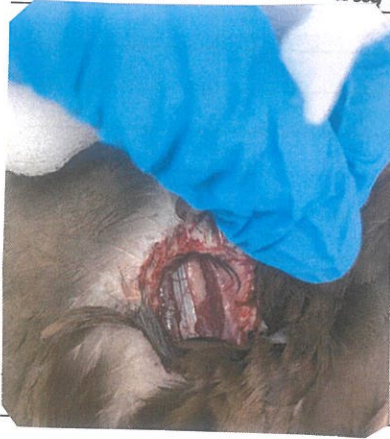

Heida expuesta que afecta tendón y músculo. Herida profunda.

Ficha Clínica

Datos del Reporte

Fecha y hora del incidente: 13/7/2021

Personal que lo reporto: Asly Gonzalez

Fecha y hora de la notificación al departamento de Medio Ambiente: 13/7/2021

Localización de la zona donde ocurrió el incidente: TMF, línea de distribución eléctrica de workshop TMF a campamento TMF

Descripción de condiciones del incidente: Bosque secundario terreno semiinclinado

Datos del Paciente:

Especie: Coendú quichua

Nombre común: Paeco spin

Sexo: Macho

Peso: 2,1 Kg.

Evaluación clínica

Individuo adulto, presenta afectación en el ojo izquierdo el canal lagrimal se encuentra afectado mas sin embargo no presentaba afectación en el globo ocular, presentaba una leve inflamación en el area ventral. Para la revisión profunda de la herida se procedio a anestesia al animal utilizando Xilacina + Ketamina de jola fama pudimos descartar

Dra. Marisel A. Gómez B.
Médico Veterinario
Reg 1082

Ficha Clínica

una lesión profunda. Luego se procedió a medicar con gentox oftálmico y para dolor se aplicó meladol.

14/7/2021: Se encuentran heces en la jaula y el movimiento es bueno, más atento a estímulos por el lado derecho.

15/7/2021: Se nota más animado, se alimenta con hojas de uña.

16/7/2021: Se comienza a alimentar con   de uña, se cambia de recinto a uno más amplio.

17/7/2021: Buena aceptación por el quinceo, el ojo se encuentra cicatrizado, se limpia con solución salina y se coloca gentox oftálmico.

18/7/2021: Movimientos rápidos, posición  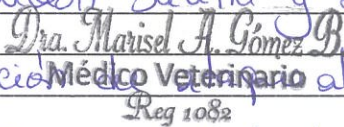 al 100% ojo cicatrizado.

19/7/2021: Utiliza toda la jaula y tiene instinto de escape.

20/7/2021: Come sus frutas, se mueve adecuadamente, responde a los estímulos por ambas partes. 

21.7.2021: Come frutas, se despierta muy bien. Atento a los estímulos, se alimenta de uña.

22.7.2021: el ojo notablemente mejor. Se limpia con solución salina y se le aplica gentox oftálmico.

23.7.2021: Alimentación a base de frutas y adicional  .

24.7.2021: el ojo muy recuperado, desplazamiento excelente; alimentación con frutas e  .

25.7.2021: todo dentro de lo normal

26.7.2021: liberación

535104


Dr. Eliseo Rodríguez F.
Idoneidad 819
Veterinario

Ficha Clínica

Datos del Reporte

Fecha y hora del incidente: 13/7/2021

Personal que lo reporto: Tamara Moran

Fecha y hora de la notificación al departamento de Medio Ambiente: 13/7/2021

Localización de la zona donde ocurrió el incidente: Sitio mina, tajo botija, zona 212.

Descripción de condiciones del incidente: Bosque secundario, el individuo se encontraba en un pequeño árbol con bejucos.

Datos del Paciente:

Especie: Choloepus hoffmanni

Nombre común: Perezoso de dos garras.

Sexo: No determinado

Peso: —

Evaluación clínica

Individuo juvenil, se encontraba algo decaído, respondiendo poco a los estímulos externos, no presentaba heridas, ni lesiones externas. Se decidió dejar en refugio hasta que llegue a estabilizarse.

14/7/2021: Defeca, no comió las hojas bunchadas el día anterior.

Dra. Marisel A. Gómez D.
Médico Veterinario
Reg 1082

Ficha Clínica

15/7/2021: Sigue sin comer las hojas que se le brindaron.
 16/7/2021: Come las hojas ofrecidas se concentra frente a los estímulos.
 17/7/2021: Al cambiar a recinto externo ~~se concentra~~ muy activo responde a estímulos externos rápidamente.
 18/7/2021: Come y defeca normal.
 19/7/2021: Se concentra activo durante el día, come toda la comida con normalidad.
 20/7/2021: Actividad completa, defeca normal.

Dra. Marisel A. Gómez B.
 Médico Veterinario
 Reg. 1082

539769
 980365

Ficha Clínica

Datos del Reporte

Fecha y hora del incidente: 14/7/2021 11:05am

Personal que lo reporto: Emili Bethancourt

Fecha y hora de la notificación al departamento de Medio Ambiente: 14/7/2021 11:05am

Localización de la zona donde ocurrió el incidente: Sitio Puerto.

Descripción de condiciones del incidente: El animal cae en una tina causando heridas al que se salió de la misma.

Datos del Paciente:

Especie: Procyon lotor.

Nombre común: Gato manglares

Sexo: Macho.

Peso: 13 Kg

Evaluación clínica

Individuo adulto, se encuentra muy alerta a los estímulos externos, presenta rasguños en las patas de las extremidades anteriores vista lateral y en la pata izquierda de la extremidad posterior vista externa, cabe señalar que estas heridas son superficiales por lo que se decide tratar con antiséptico y limpiador.

Dra. Marisel A. Gómez B.
Médico Veterinario
Reg 10802

Ficha Clínica

profunda.

15/7/2021: Las heridas se encuentran más limpias, se utiliza neo sept - cicatrizante en aerosol y limpieza de área con solución salina.

16/7/2021: Herida muestra adaptación por el cicatrizante.

17/7/2021: Formación de tejido cicatrizante.

19/7/2021: Heridas se muestran cicatrizadas.

21/7/2021: El proceso de cicatrización fue bastante rápido, por lo que se decide reubicar en área de río del medip.

Coordenadas 534359 19 m.
987474
Dra. Marisel A. Gómez B.
Médico Veterinario
Reg 1082

Ficha Clínica

Datos del Reporte

Fecha y hora del incidente: 20/7/2021 1:25pm

Personal que lo reporto: Yamara Moran

Fecha y hora de la notificación al departamento de Medio Ambiente: 20/7/2021 1:25pm

Localización de la zona donde ocurrió el incidente: Sitio Puerto, surfaces at built at the entrance of villas.

Descripción de condiciones del incidente: Bague secundario, los huevos se concentraban en el suelo entre raíces.

Datos del Paciente:

Especie: No determinado

Nombre común: No determinado

Sexo: No determinado

Peso: ✓

Evaluación clínica

Los huevos se encuentran no fertilizados, no existe formación de embrión, No existe vascularización.

Dra. Marisel A. Gómez B.
Médico Veterinario

Reg 1082

Ficha Clínica

This image shows a single sheet of white paper with horizontal ruling lines. The lines are evenly spaced and run across the width of the page. There are no margins, text, or other markings on the paper.

Ficha Clínica

Datos del Reporte

Fecha y hora del incidente: 20/7/21 1:25pm

Personal que lo reporto: Tamara Moran

Fecha y hora de la notificación al departamento de Medio Ambiente: 20/7/21 1:25pm

Localización de la zona donde ocurrió el incidente: Sitio Puerto, surface at built at the center of villas

Descripción de condiciones del incidente: Bosque secundario, los huevos se concentraban con el suelo entre raíces.

Datos del Paciente:

Especie: No determinado

Nombre común: No determinado

Sexo: No determinado

Peso: —

Evaluación clínica

Los huevos se concentran no fertilizados no existe formación de embrión. No existe vascularización.

Dra. Marisel A. Gómez B.
Médico Veterinario
Reg 1082

Ficha Clínica

[illegible]

Ficha Clínica

Datos del Reporte

Fecha y hora del incidente: 19/8/2021

Personal que lo reporto: Aely González

Fecha y hora de la notificación al departamento de Medio Ambiente: 19/8/2021

Localización de la zona donde ocurrió el incidente: Sitio Mina, Tajo Colina, Zona 195

Descripción de condiciones del incidente: Bosque secundario terreno inclinado concentrada entre la hojarasca 536286 / 976966.

Datos del Paciente:

Especie: Dipsas sp.

Nombre común: Dipsas

Sexo: Ind

Peso: —

Evaluación clínica

Individuo juvenil alerta a estímulos externos, constantes fisiológicas elevadas se asocian a las condiciones de estrés del individuo. En la parte muscular cerca de la herida quiron presentaba abertura muscular, el músculo se encontraba expuesto en una pequeña cantidad. Se realizó limpieza de la herida con solución salina para eliminar cualquier tipo de

Dra. Marisel A. Gómez B.
Médico Veterinario
Reg 1082

Ficha Clínica

contaminación. Se realizó protocolo de sedación con xylacina a 10-mg/kg por vía intramuscular, la anestilización duró 25 min se procedió a introducir el musculo mediante sutura muscular la sutura usada fue absorbible y para la cutanea se utilizo no absorbible.

20/8/2021: Se encuentra estable, reacciona normal a los estímulos externos, se observan insectos y come con normalidad.

21/8/2021: Individuo activo.

22/8/2021: Individuo liberado.

536789/986095.

Dra. Marisel A. Gómez B.

Médico Veterinario

Reg 1082

Ficha Clínica

Datos del Reporte

Fecha y hora del incidente: 28/8/2021

Personal que lo reporto: Irving Vargara

Fecha y hora de la notificación al departamento de Medio Ambiente: 28/8/2021

Localización de la zona donde ocurrió el incidente: Ura Campamento dorado.

Descripción de condiciones del incidente: El ave se encontraba en medio de la carretera pero no podía volar.

Datos del Paciente:

Especie: Selenidera spectabilis

Nombre común: Pichilingo negro

Sexo: —

Peso: 203 g

Evaluación clínica

Individuo adulto, presenta respiración marcada muy profunda con dificultad. Se nota ala caída. A la exploración clínica se pudo determinar que presentaba hematoma en el pecho, sacos aéreos comprometidos (se encontraron llenos de aire), hematoma en el ala del cuello y también en la parte dorsal. El individuo no puede volar.

Dra. Marisel A. Gómez B.
Médico Veterinario
Reg 1082

Ficha Clínica

Se procede a medicar con cefotiozaxima a dosis 5mg/Kg PV.
cada 24 horas.

El ave se inmoviliza con vendaje en ocho (ideal para
estabilizar estas afecciones.)

Se alimenta con puré blanco **Marisel A. Gómez B.**
Médico Veterinario
Reg 1082

En sus heces se observa que este individuo no había ingerido
alimentos en horas o tal vez día.

29/8/2021: Come con dificultad, se ofrecen pequeños trozos
de papaya tomando en cuenta que el sistema respiratorio se
encuentra comprometido.

30/8/2021: En la mañana se encuentra vivo pero con dificultad
de percharse, no acepta comida.

11:32 am Muere.

Marisel A. Gómez B.
Médico Veterinario
Reg 1082

Ficha Clínica

Datos del Reporte

Fecha y hora del incidente: 18.9.21 10:40

Personal que lo reporto: Edmundo Belton

Fecha y hora de la notificación al departamento de Medio Ambiente: 18.9.21 10:40

Localización de la zona donde ocurrió el incidente: Sitio Mina, tajo edina, zona 195, tala.

Descripción de condiciones del incidente: Mamífero cae de árbol al momento de la derriba.

Datos del Paciente:

Especie: Bassaricyon sp.

Nombre común: Olingo

Sexo: Macho.

Peso: 2.5 Kg

Evaluación clínica

17.9.21 Al momento de la evaluación clínica se observa pequeña y leve contusión en la extremidad después del aterrizaje, producto del golpe que percibió, al igual muestra agitación.
Se alimenta dentro del refugio con frutos tropicales cada hora.

18.9.21 Se mantiene la alimentación con frutos tropicales cada hora

Dra. Marisel A. Gómez B.
Médico Veterinario
Reg 1083

Ficha Clínica

el animal mantiene buen espíritu atento a todos los estímulos, presenta nivel de agresividad normal de comportamiento de ellos.
 19.9.21 Se desplaza muy bien dentro del refugio, muestra de la buena evolución que ha tenido, se alimenta cada hora con fruta tropical.

Dra. Marisel A. Gómez B.
 Médico Veterinario

20.9.21 Liberado 0538343
 0903691


  P. 1082

Ficha Clínica

Datos del Reporte

Fecha y hora del incidente: 16.9.21 12:00

Personal que lo reporto: Lindo Tanquer

Fecha y hora de la notificación al departamento de Medio Ambiente: 16.9.21 13:40

Localización de la zona donde ocurrió el incidente: Tala TMT, Decant Return Water - Stage 2, Polígono 18.

Descripción de condiciones del incidente: Bradypus variegatus Rescatado en área de tala.

Datos del Paciente:

Especie: Bradypus variegatus

Nombre común: Perezoso de los gorros.

Sexo: Hembra

Peso: 3.8 kg

Evaluación clínica

16.9.21 Hembra en gestación, condición físico-normal, no presenta fracturas, abierta. A los estímulos se alimenta con hojas de guano y se desplaza de buena manera dentro del refugio.

Ficha Clínica

17.9.21. se mantiene la alimentación con
hojas de guano y se sigue
los plazos dentro del rango de excelencia.
moneda

18.9.21. todo se mantiene normal.

Liberado: 0536785
0986071

Dr. Eliseo Rodríguez F.
Idoneidad 819
Veterinario

Ficha Clínica

Datos del ReporteFecha y hora del incidente: 17.9.2021 11:00 AM.Personal que lo reporto: Edmundo BeltonFecha y hora de la notificación al departamento de Medio Ambiente: 17.9.2021 11:21 AM.Localización de la zona donde ocurrió el incidente: Tala, sitio MINO, Tajo
COLINO, CONO. 195.Descripción de condiciones del incidente: Personal de CABO
CAPTURAN TRES BUIOS y lo REMITA
A LOS BIOLOGOS, el HUECO se dio en
EL AREA Tajo colino CONO 195Datos del Paciente:Especie: Lophortyx cristatusNombre común: Búho crestado

Sexo: _____

Peso: _____

Evaluación clínica

17.9.21. El ave se encuentra en buen estado
atento a todos los estímulos.
Muestra un poco de agresividad,
se desplaza muy bien dentro
del Refugio.


Dr. Eliseo Rodríguez F.
Idoneidad 819
Veterinario

Ficha Clínica

18.9.21

Libero S
Area, C. 110 grande.

0537173

Dr. Eliseo Rodríguez F.

Idoneidad 819

Veterinario

Minera Panamá
C. 110 grande
C. 110 grande

Ficha Clínica

Datos del Reporte

Fecha y hora del incidente: 17.9.2021 11:00 AM.

Personal que lo reporto: Edmundo Beltrán

Fecha y hora de la notificación al departamento de Medio Ambiente: 17.9.21 11:21 AM.

Localización de la zona donde ocurrió el incidente: JACA, sitio MINO, Trío Colono, Zona 195

Descripción de condiciones del incidente: Personal de campo
Captaron tres Búhos y lo Relatamos
a los Biólogos.Datos del Paciente:Especie: Lophotrix cristataNombre común: Búho crestado

Sexo: _____

Peso: _____

Evaluación clínica

17.9.21. El ave se encuentra en Buena estado físico no presenta ningún tipo de lesión, muestra agresividad, se desplaza muy bien dentro del refugio.

Ficha Clínica

18.9.21.

Libre Ro 10

ARCO - VALL GRANDE


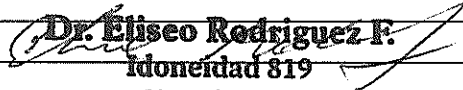

Dr. Eliseo Rodríguez F.
Idoneidad 819
Veterinario

0537173
0975319

Ficha Clínica

Datos del Reporte

Fecha y hora del incidente: 5/10/2021 4:00pm

Personal que lo reporto: Asly Gonzalo

Fecha y hora de la notificación al departamento de Medio Ambiente: 5/10/2021 4:00pm

Localización de la zona donde ocurrió el incidente: TME Presa Oeste, acceso a túnel RL96m, coordenadas 534414 / 981330. Oct. Pala.

Descripción de condiciones del incidente: Bosque secundario terreno inclinado.

Datos del Paciente:

Especie: Bradypos variegatus.

Nombre común: Perezoso de tres garas.

Sexo: Hembra.

Peso: _____

Evaluación clínica

Individuo adulto ingresó a la clínica veterinaria en estado de shock hipotérmico, extremidades rígidas, pupilas dilatadas no reacciona a los estímulos externos no mantiene a la cuna sostenida dejando caer con ocasiones repetidas, se realiza hidratación con solución fisiológica, mediante goteo rápido a 2 horas con el fin de estabilizar.

Dra. Marisel A. Gómez B.
Médico Veterinario
Reg 1082

Ficha Clínica

En horas de la tarde se logra estabilizar al paciente más sin embargo no muestra el 80% de recuperación no se administran medicamentos debido a que mantenía una cúa de 3 días de náusea aproximadamente, es un individuo que está dando de lactar.

6/10/2021: En horas de la mañana se encuentra muerto en su recinto.

Observaciones: Hemorragia nasal, abdomen abultado.
Causas asociadas a la muerte: golpe térmico.

9.

Ficha Clínica

Datos del Reporte

Fecha y hora del incidente: 5/10/2021 4:00 pm

Personal que lo reporto: Asly González

Fecha y hora de la notificación al departamento de Medio Ambiente: 5/10/2021

Localización de la zona donde ocurrió el incidente: TMF, Presa Oeste, Depeso a
túnel R2 96 m coordenadas 534414/981330 act: Tala

Descripción de condiciones del incidente: Bosque secundario, terreno inclinado

Datos del Paciente:

Especie: Bradypus variegatus

Nombre común: Perezoso de tres garras

Sexo: macho

Peso: 252 gramos

Evaluación clínica

Individuo neonato, aproximadamente, de tres días de nacido.
pupilas dilatadas (debido a oscuridad). peso de 252 gramos
antes de la primera alimentación, alerta a sus estímulos
vocálicos constantemente. Primera alimentación con leche
de cabra, no acepta la primera alimentación, no se observan
heces ni presencia de orina.

Dra. Marisel A. Gómez B.
Médico Veterinario
Reg 1082

Ficha Clínica

Se coloca en la cámara de cuidados intensivos para neonatos debido a que estos animales no termoregulan.

6/10/21. No acepta al 100% la leche, le cuesta el estímulo de succión, no se muestran heces, ni orina.

7/10/21: Reflejo de succión activo succiona por primera vez se alimenta de manera diurna y nocturna.

Alimentación primera a las 7:00 am alimentación de 30 mins,

9:30 am segunda alimentación,

12:30 am tercera alimentación, 3:00 pm cuarta alimentación,

6:00 pm 5^a, 9:30 6^a, 11:00 7^a, 2:00 am 8^a, 5:00 am 9^a.

8/10/21: Activo con horas de la mañana, periodo de 5:00 am a

6:30 am, se alimenta a las 8:30 y luego se duerme, duerme la mayor parte del día.

11-10-21 Alimentación cada 2 horas, el manifiesto

se muestra activo en horas nocturnas, la alimentación nocturna inicia a partir de las 19:00 horas.

12-10-21. Se mantiene la alimentación cada 2 horas el manifiesto lleva 2 días que no orina ni defeca pero se alimenta le bueno muestra, se muestra activo.

13-10-21 todos días se lo normal. a cuanto a Estímulos pero sigue sin orinar ni defecar.

14-10-21. Se mantiene sin orinar ni defecar, a la disminución.

Dr. Eliseo Rodríguez F.
Idoneidad 819
Veterinario

15-10-21. al animal no defeca, no orina. se le ha realizado masajes para estimular la orina y excreta. No muestra apetito en horas nocturnas debilidad total.

Murió a las 16:15 PM

Dr. Eliseo Rodríguez F.
Idoneidad 819
Veterinario

Ficha Clínica

Datos del Reporte

Fecha y hora del incidente: 20-10-2021 12:00 pm

Personal que lo reporto: Harold Quiel

Fecha y hora de la notificación al departamento de Medio Ambiente: 20-10-2021 12:00 pm

Localización de la zona donde ocurrió el incidente: Campamento Gap, Sitio Puerto

Descripción de condiciones del incidente: Personal realizaba trabajos de limpieza y los conejos se encastaban con serido la máquina para sobre ellos

Datos del Paciente:Especie: *Sylvilagus brasiliensis*

Nombre común: Conejo mulo

Sexo: _____

Peso: 48 gramos

Evaluación clínica

Neonato con un peso de 48 gramos, se alimenta con leche de cabra cada hora y media, muestra buen apetito no presenta heces ni heces.

Se mantiene la alimentación cada hora y media.

22-10-21 Alimentación se mantiene a cada hora y 1/2, muestra buen apetito. Orina y defeca. Dra. Marisel A. Gómez B.

Médico Veterinario

Reg. 10805

Ficha Clínica

23/10/21 Todo se mantiene dentro de lo normal. Heces con el rocoto.
Orina OK.

24/10/21 Alimentación cada 1 1/2 se mantiene, leche de cabra 2 de agua
2 de leche. Orina y defeca normal.

25/10/21 Comportamiento normal, come 1 cc de leche se mantiene el
intervalo de tiempo.

26/10/21 Alimentación diurna y nocturna, heces y orina normal.

27/10/21 No hay alteraciones. Dra. Marisel A. Gómez B.

28/10/21 Normalidad Médico Veterinario

29/10/21 Cambia alimentación a cada dos horas, aumentando la cantidad
de leche a cada 1 cc 1/2.

30/10/21 Se le comienza a familiarizar a comer hierba, más sin
embargo sus dientes rasgan poco.

31/10/21 Alimentación con leche de cabra se mantiene

1/11/21 Se observa proceso de coprofagia (se comen sus heces) no
comportamiento propio.

2/11/21 Se le brinda nuevamente hierba con que se comen Dra. Marisel A. Gómez B.

3/11/21 Alimentación normal, orina y defeca normal Médico Veterinario

Reg 1080

Ficha Clínica

Datos del Reporte

Fecha y hora del incidente: 20-10-2021 12:00pm

Personal que lo reporto: Harold Quiel

Fecha y hora de la notificación al departamento de Medio Ambiente: 20-10-2021 12:00pm

Localización de la zona donde ocurrió el incidente: Campamento Gap, Sitio Puerto

Descripción de condiciones del incidente: Personal realizaba trabajos de limpieza los conejos se concentraban en su nido y la máquina pasó sobre ellos

Datos del Paciente:Especie: *Sylvilagus brasiliensis*

Nombre común: Conejo muleto

Sexo: _____

Peso: 51 gramos

Evaluación clínica

Neonato con un peso de 51 gramos, se alimenta con leche de cabra cada hora y media, muestra buen apetito no presenta lesiones ni heridas.

Alimentación cada hora y media, 2 de agua por 1 de leche.

Se mantiene hidratado cada 1 1/2 hora, muestra buen apetito. Orina y defeca.

Dra. Marisel A. Gómez B.

Médico Veterinario

Reg 1082

22-10-21

Ficha Clínica

- 23-10-21 Parámetros dentro de lo normal, heces con el reganto. Orina OK
- 24-10-21 Alimentación cada hora y $\frac{1}{2}$, se mantiene a base de leche de cabra 2 de agua x 1 de leche. Orina y defeca normal.
- 25-10-21 Comportamiento normal come lee de leche se mantiene el intervalo de tiempo.
- 26-10-21 Alimentación diurna y nocturna, heces y orina normal
- 27-10-21 No hay alteraciones.   Dra. Marisel A. Gómez B.
Médico Veterinario
- 28-10-21 Todo el desarrollo normal
- 29-10-21 Cambia alimentación a cada dos horas, aumentando la cantidad de leche ingerida lee $\frac{1}{2}$.
- 30-10-21 Se empieza a familiarizar a comer hielba, más sin embargo sus dientes rasgan poco.
- 31-10-21 Alimentación mantenida con leche de cabra.
- 1-11-21 Se observa proceso de coprofagia (Se comen sus heces)
Comportamiento propio de la especie.   Dra. Marisel A. Gómez B.
Médico Veterinario
- 2-11-21 Se les pinda nuevamente hielba, ingieren poca.
- 3-11-21 Alimentación normal, orina y defeca normal   Dra. Marisel A. Gómez B.
Reg 1082.

Ficha Clínica

Datos del Reporte

Fecha y hora del incidente: 20-10-21 12:00 pm

Personal que lo reporto: Harold Quiel

Fecha y hora de la notificación al departamento de Medio Ambiente: 20-10-21 12:00 pm

Localización de la zona donde ocurrió el incidente: Campamento Coap, Sitio Puerto.

Descripción de condiciones del incidente: Personal realizaba trabajos de limpieza los conejos se encontraban en su nido la máquina paso sobre ellos.

Datos del Paciente:Especie: *Sylvilagus brasiliensis*

Nombre común: Conejo muleto.

Sexo: _____

Peso: 600 gramos

Evaluación clínica

Neonato con peso de 600 gramos, se alimenta con leche de cabra cada hora y media. Muestra buen apetito no presenta heridas ni lesiones.

Se mantiene la alimentación cada hora y media.

22-10-21 Alimentación cada hora 1/2 muestra buen apetito. Orina y defeca. OK. Dra. Marisel A. Gómez B.

Médico Veterinario

Reg 1082

Ficha Clínica

- 23-10-21 Parámetros dentro de lo normal, heces con cel reginto. Orina OK.
- 24-10-21 Alimentación cada hora y $\frac{1}{2}$, se mantiene a base de leche de cabra 2 de agua x 1 de leche. Orina y defeca normal.
- 25-10-21 Comportamiento normal come 1 cc de leche se mantiene al intervalo de tiempo. Dra. Marisel A. Gómez B.
(Médico Veterinario)
Reg 1082
- 26-10-21 Alimentación diurna y nocturna, heces y orina normal.
- 27-10-21 No hay alteraciones. Dra. Marisel A. Gómez B.
Médico Veterinario
- 28-10-21 Todo se desarrolla normal.
- 29-10-21 Cambia alimentación a cada dos horas aumentando la cantidad de leche ingerida 1cc.
- 30-10-21 Se comienza a familiarizar con hierba, más sin embargo sus dientes rasgan poco.
- 31-10-21 Alimentación se mantiene con leche de cabra.
- 1-11-21 Se observa proceso de coprofagia (ingerir sus propios heces) propio de la especie.
- 2-11-21 Se les brinda nuevamente hierba, ingieren poca. Dra. Marisel A. Gómez B.
(Médico Veterinario)
Reg 1082
- 3-11-21 Alimentación normal, orina y defeca normal.